

Embriologia e Divisões do Sistema Nervoso

M.Sc. Profª Viviane Marques

Coordenadora da Pós-graduação em Fonoaudiologia Hospitalar UVA

Docente do mestrado de HIV/AIDS e Hepatites Virais UNIRIO

Tutora da Residência Multiprofissional em Saúde do HUGG

Chefe das equipes de Fonoaudiologia do Hospital Espanhol, CER Leblon e HUGG

Chefe da empresa FONOVIM Fonoaudiologia Neurológica LTDA

Presidente do Projeto Terceira Idade Saudável

<http://www.vivianemarques.com.br>



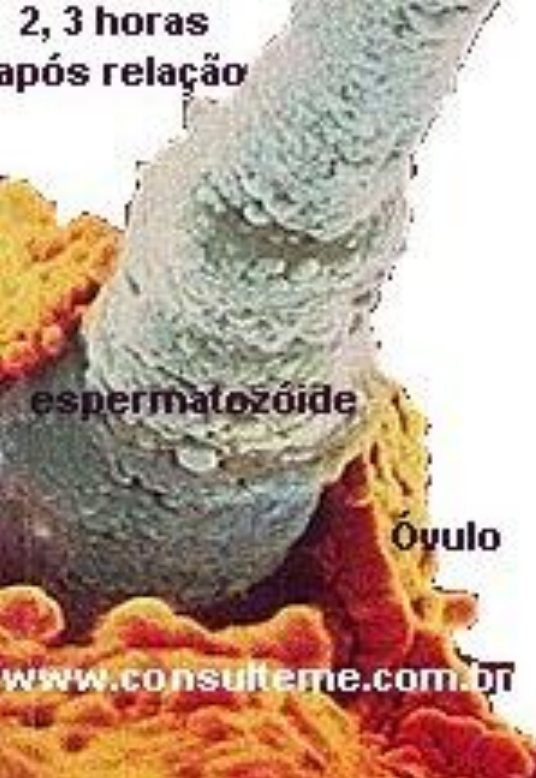

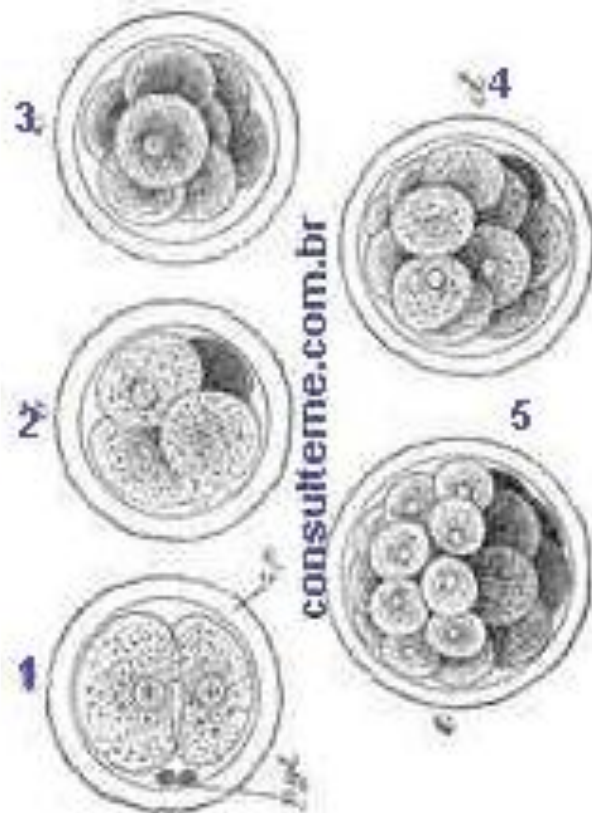

Profª Viviane Marques



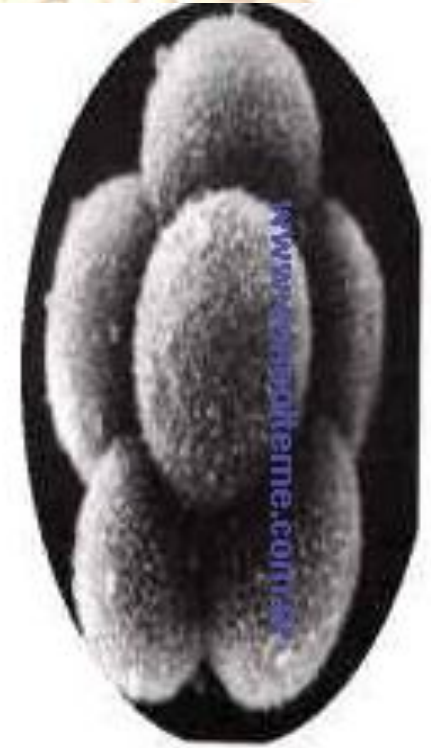

BLÁSTULA



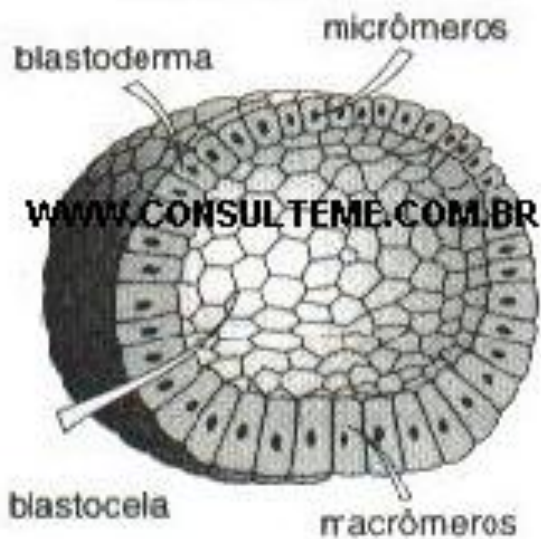

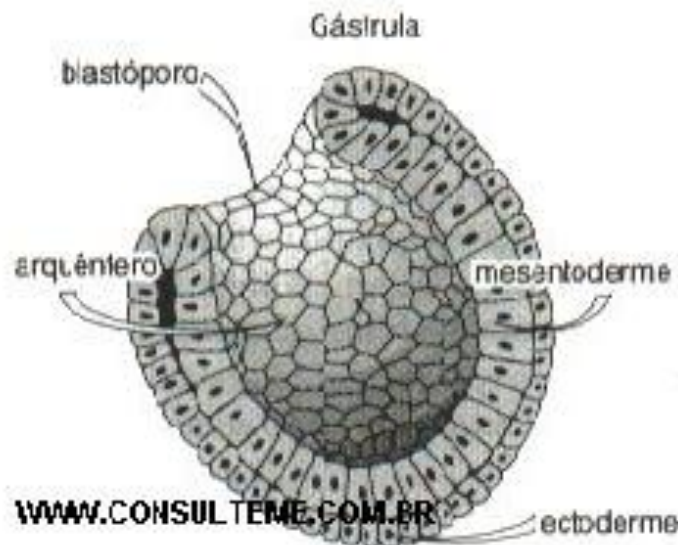

Após estas fases,
na 3ª semana
ocorre a formação
do S.N.
Denominada
Neurulação, que
verão a seguir.



<https://www.youtube.com/watch?v=NepFGHhdjQQ>



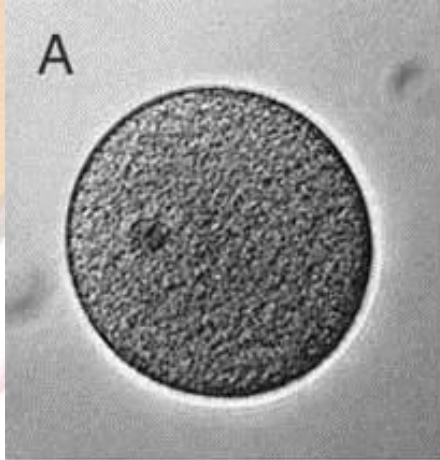

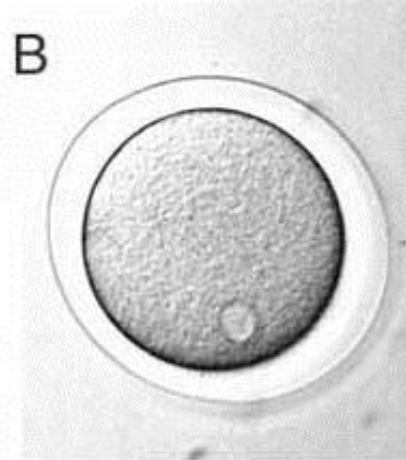

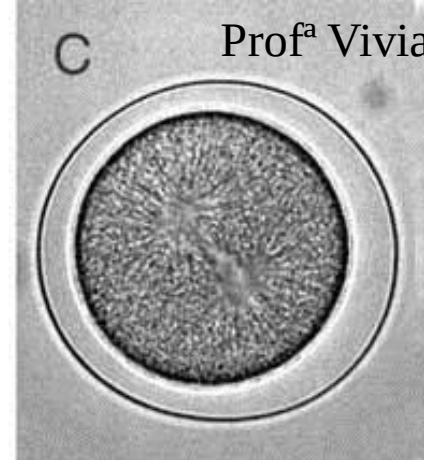

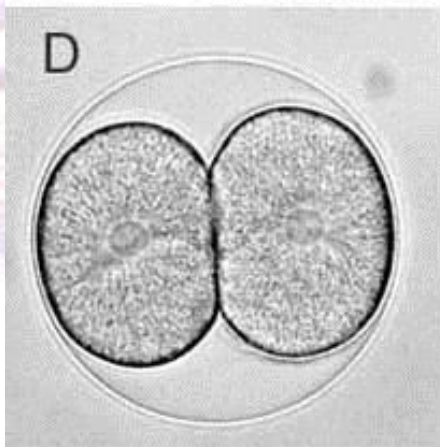

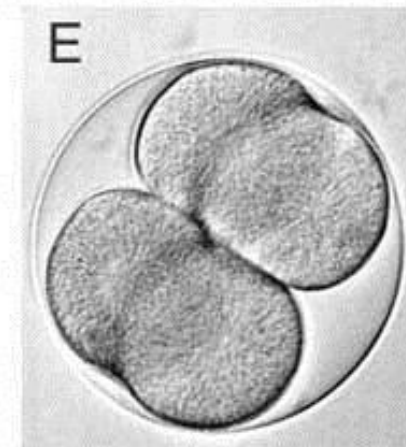

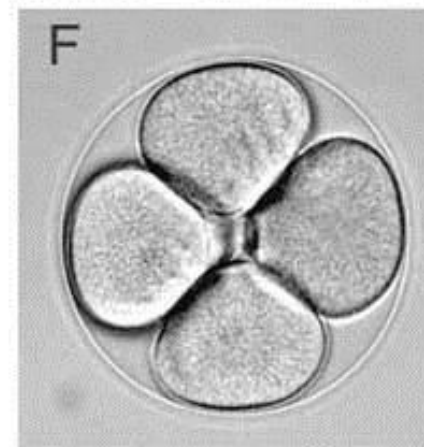

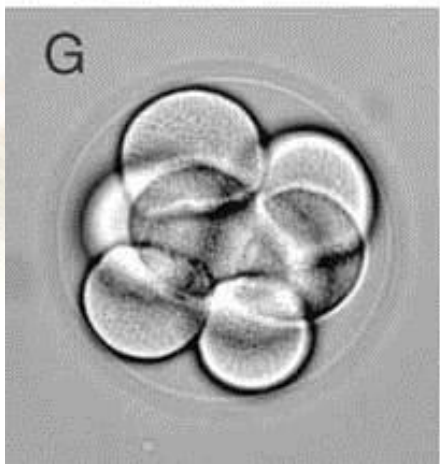

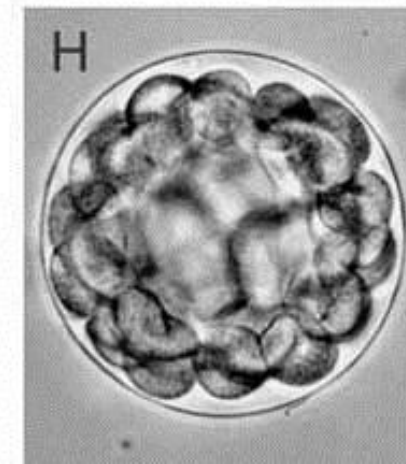

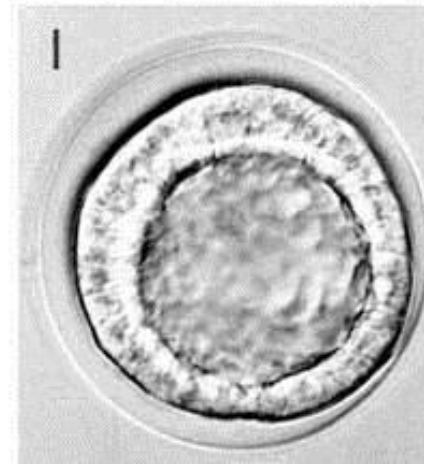

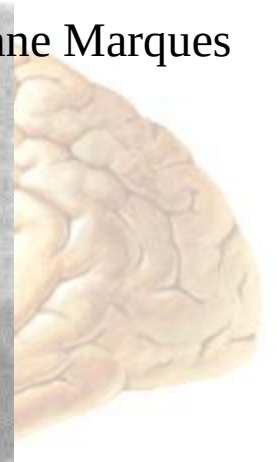

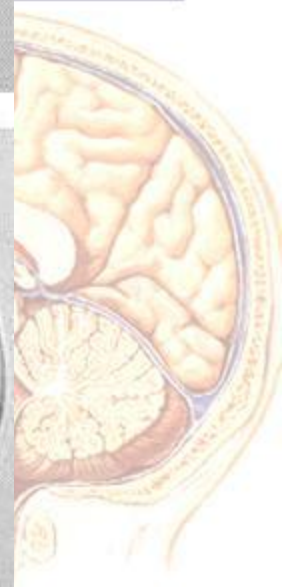

Antes da FORMAÇÃO DO TUBO NEURAL o embrião é um disco plano formado por três camadas celulares chamadas:

1. **Endoderma** irá dar origem a sistemas viscerais
2. **Mesoderma** apresentará protuberâncias denominadas somitos, que originarão as 33 vértebras da coluna vertebral e os músculos esqueléticos relacionados.
3. **Ectoderma** que irá dar origem ao Sistema Nervoso.

<https://www.youtube.com/watch?v=VwW8EymMc9E>

Placa Neural

**A Placa Neural
sofre um
processo
de
invaginação**



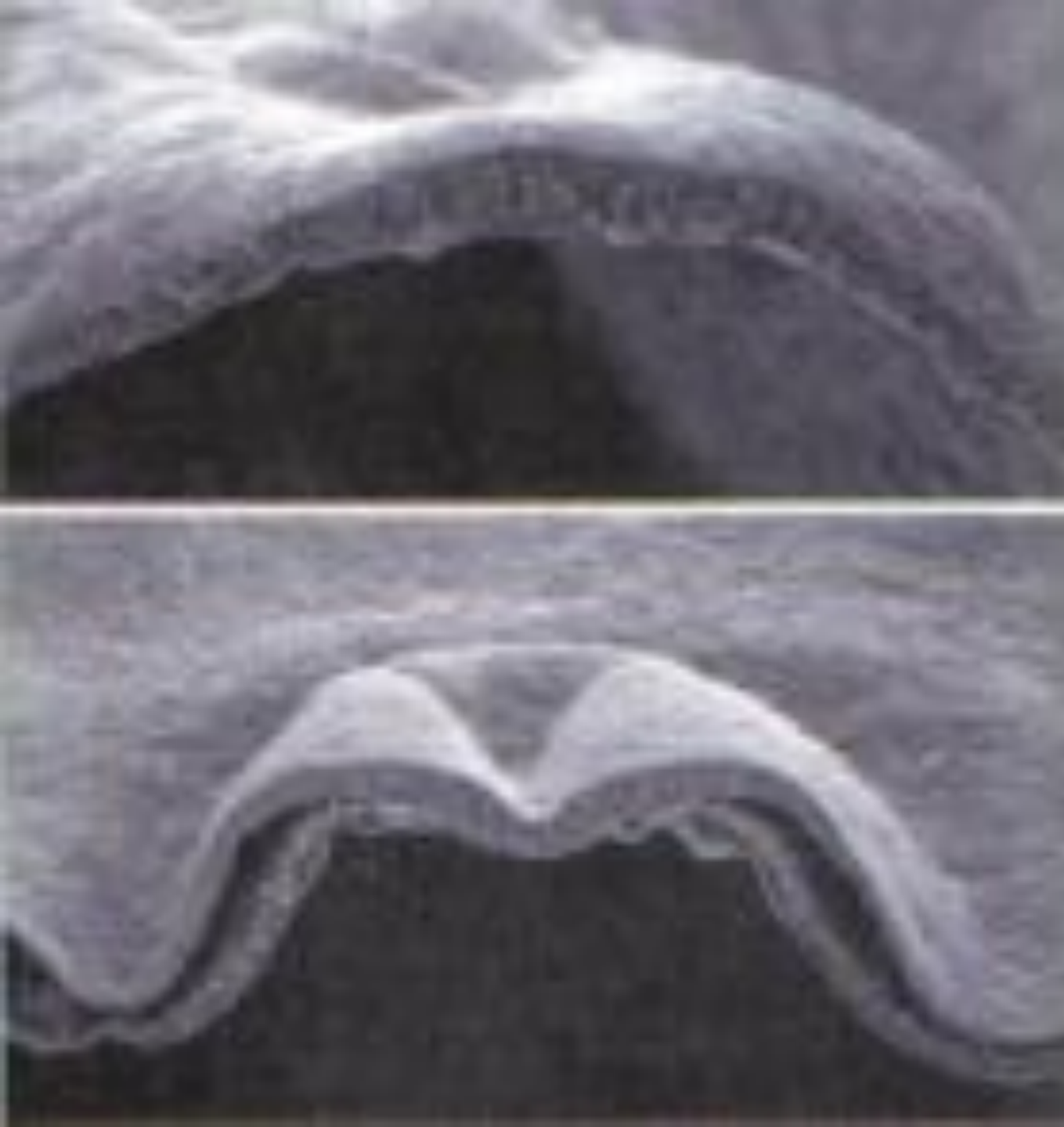

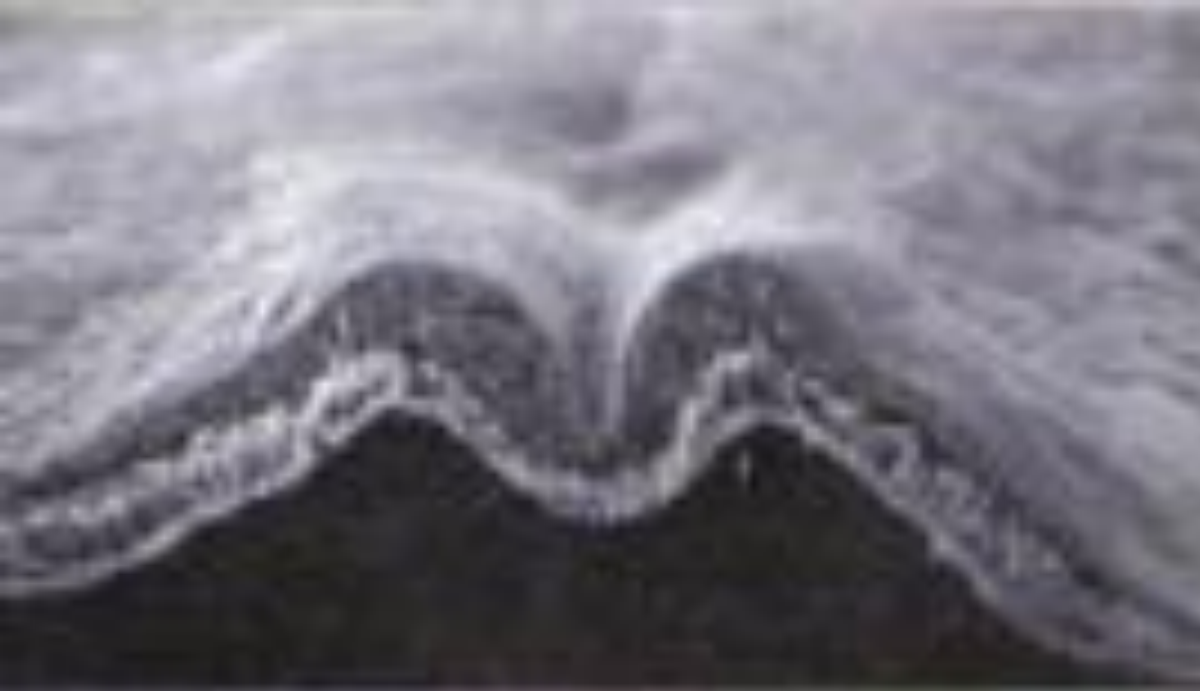

**Sulco
Neural**

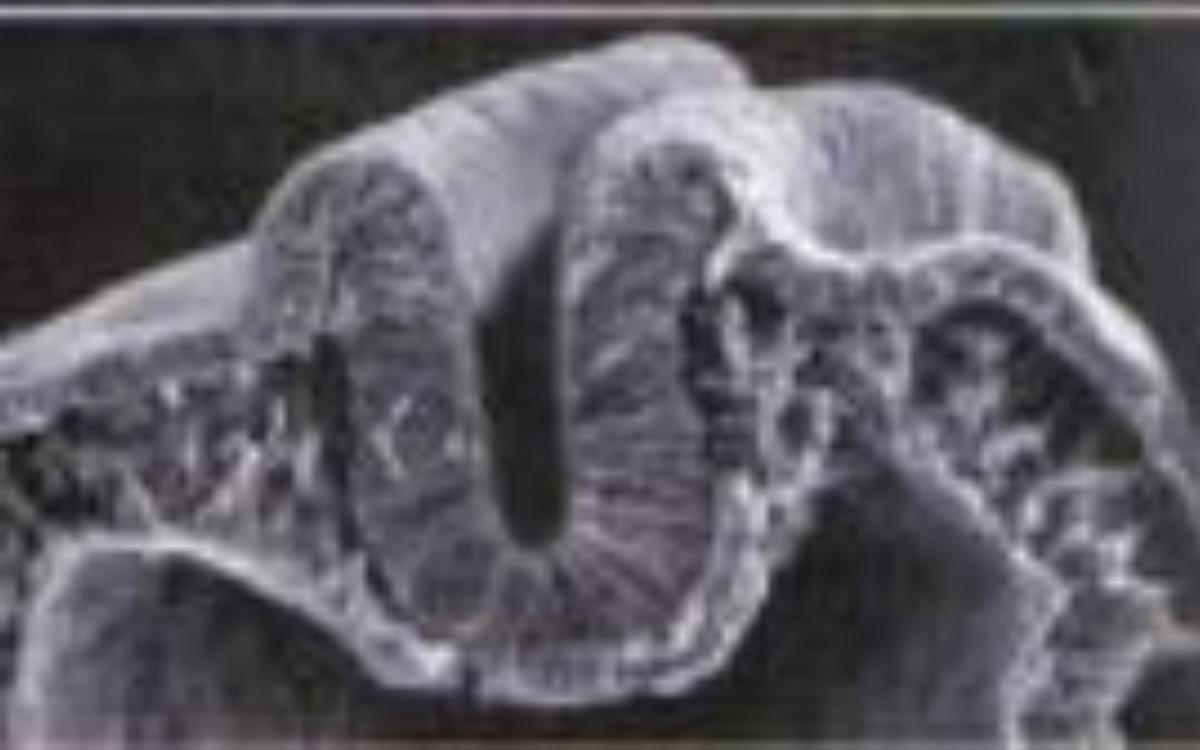

**Goteira
Neural**

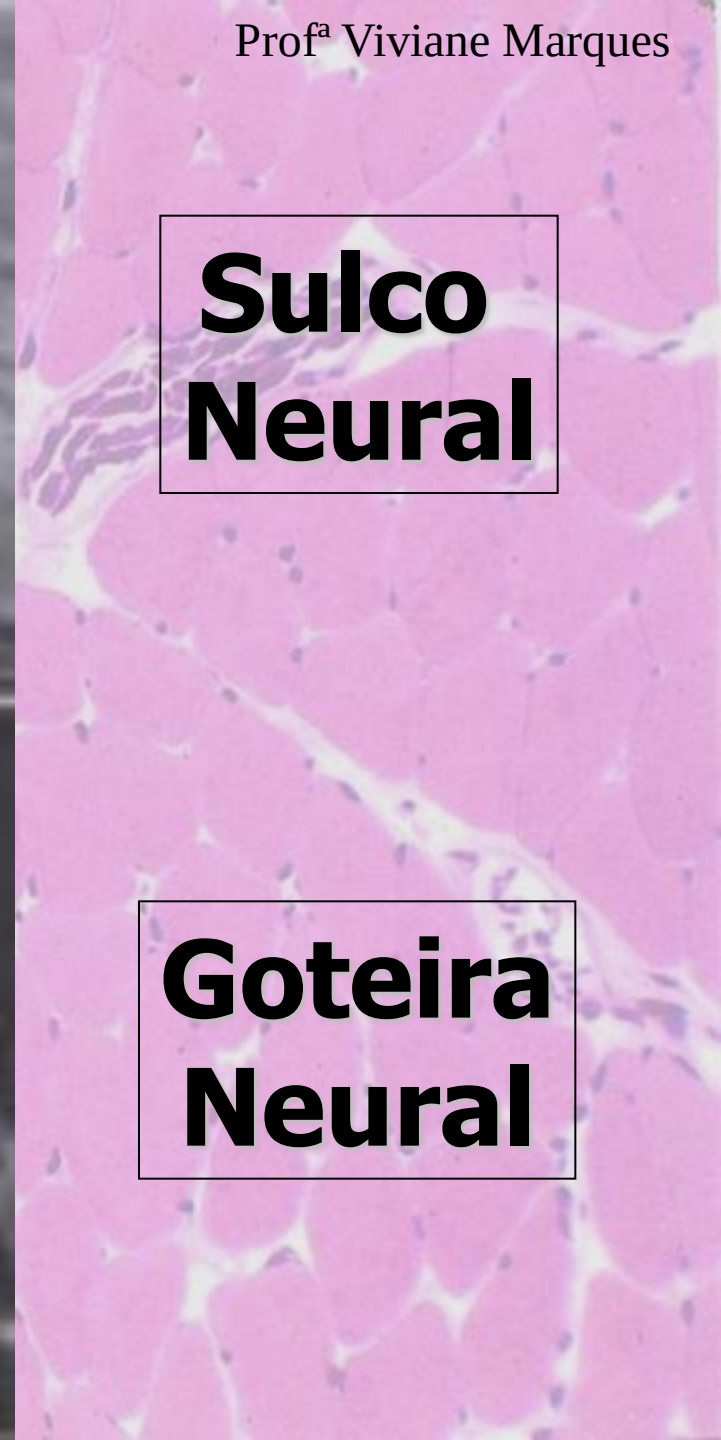

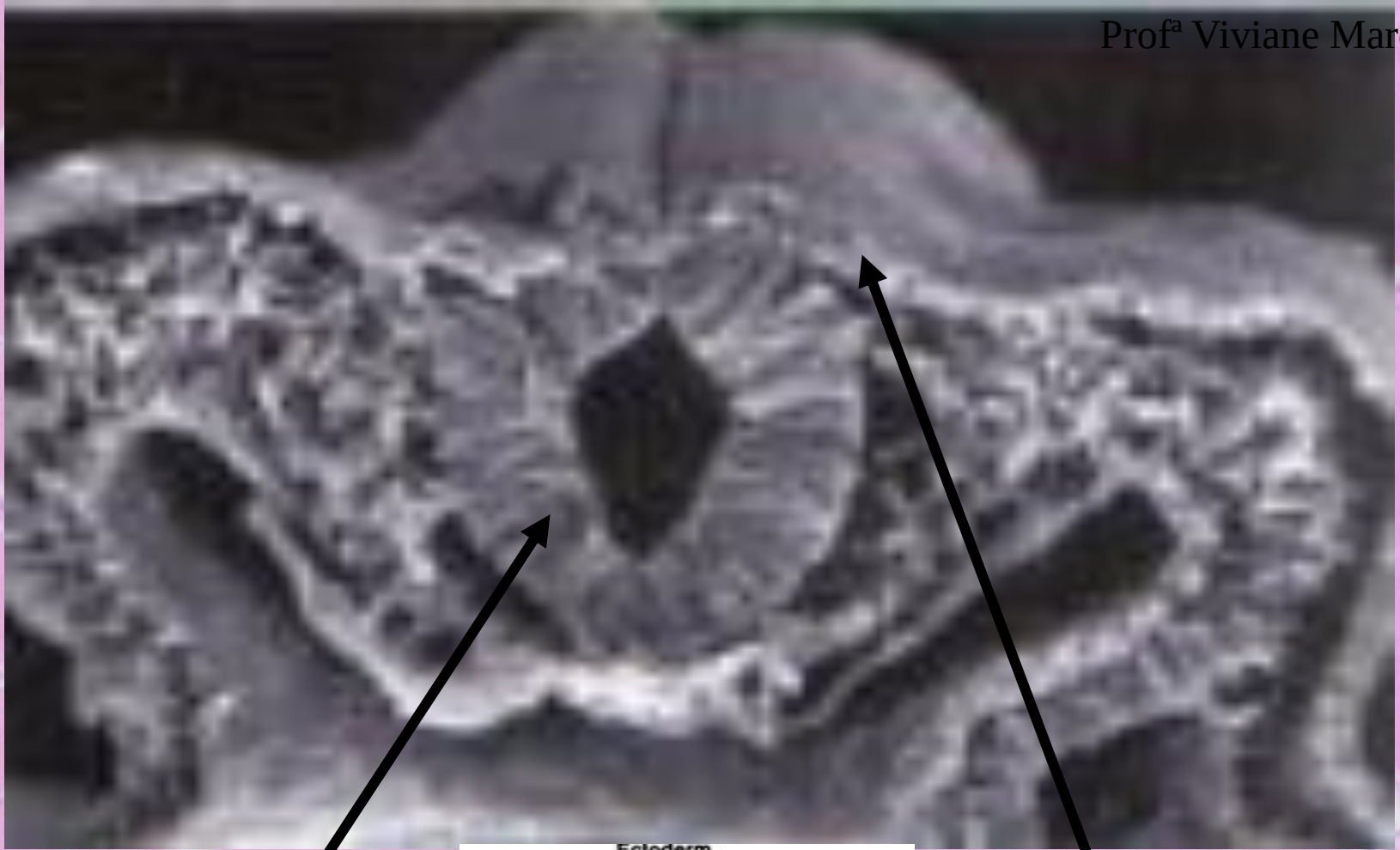

**Tubo
Neural**



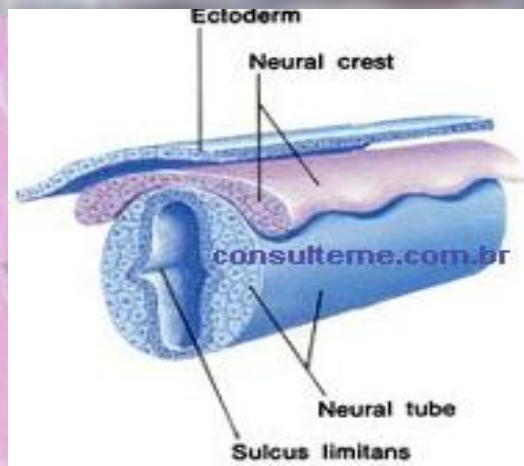

**Crista
Neural**



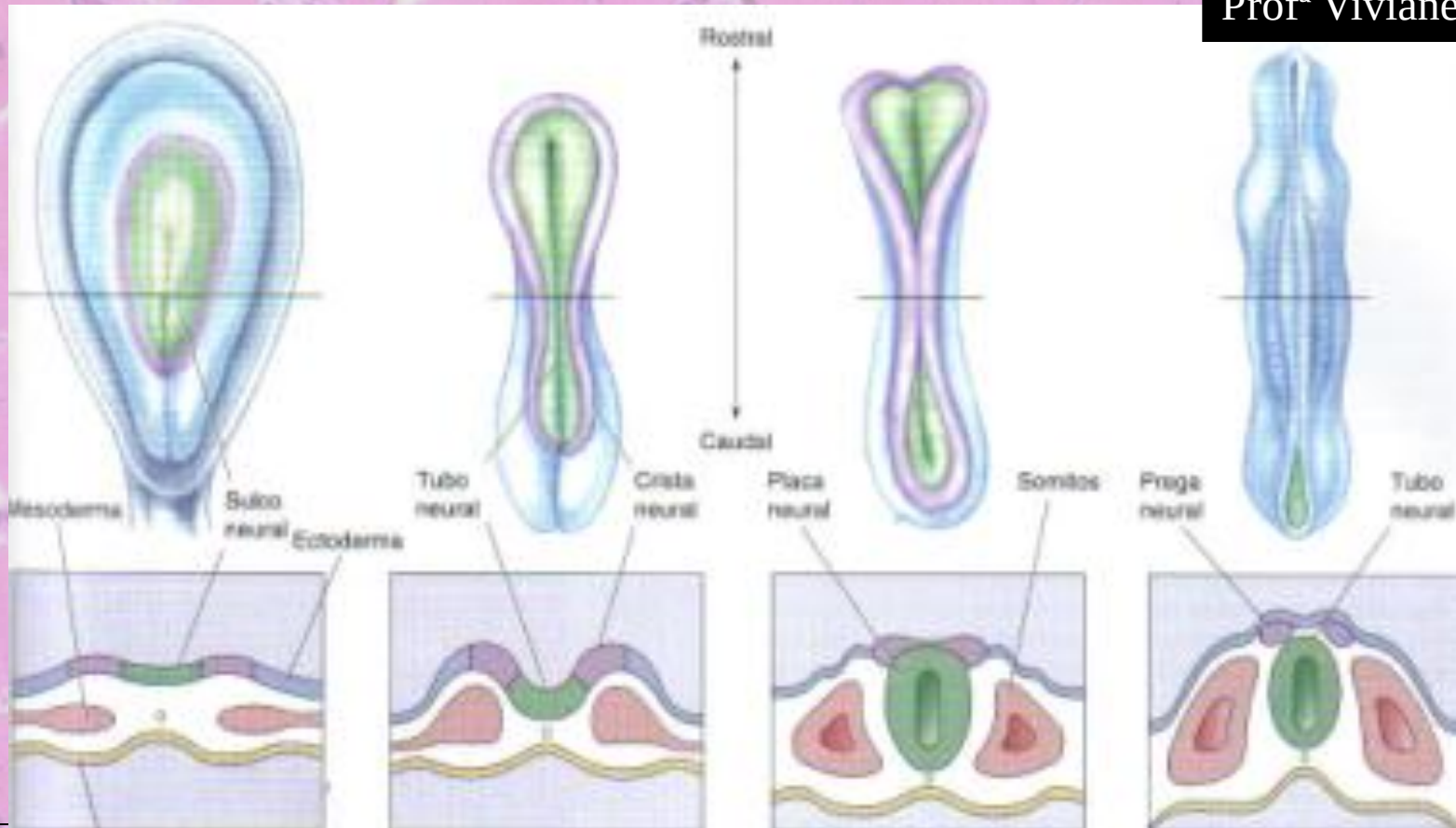

O Tubo Neural dá origem ao Sistema Nervoso Central e a Crista Neural dá origem ao Sistema Nervoso Periférico

Dilatações do Tubo Neural



A parte cranial dilatada constitui o encéfalo primitivo, ou arquencéfalo.



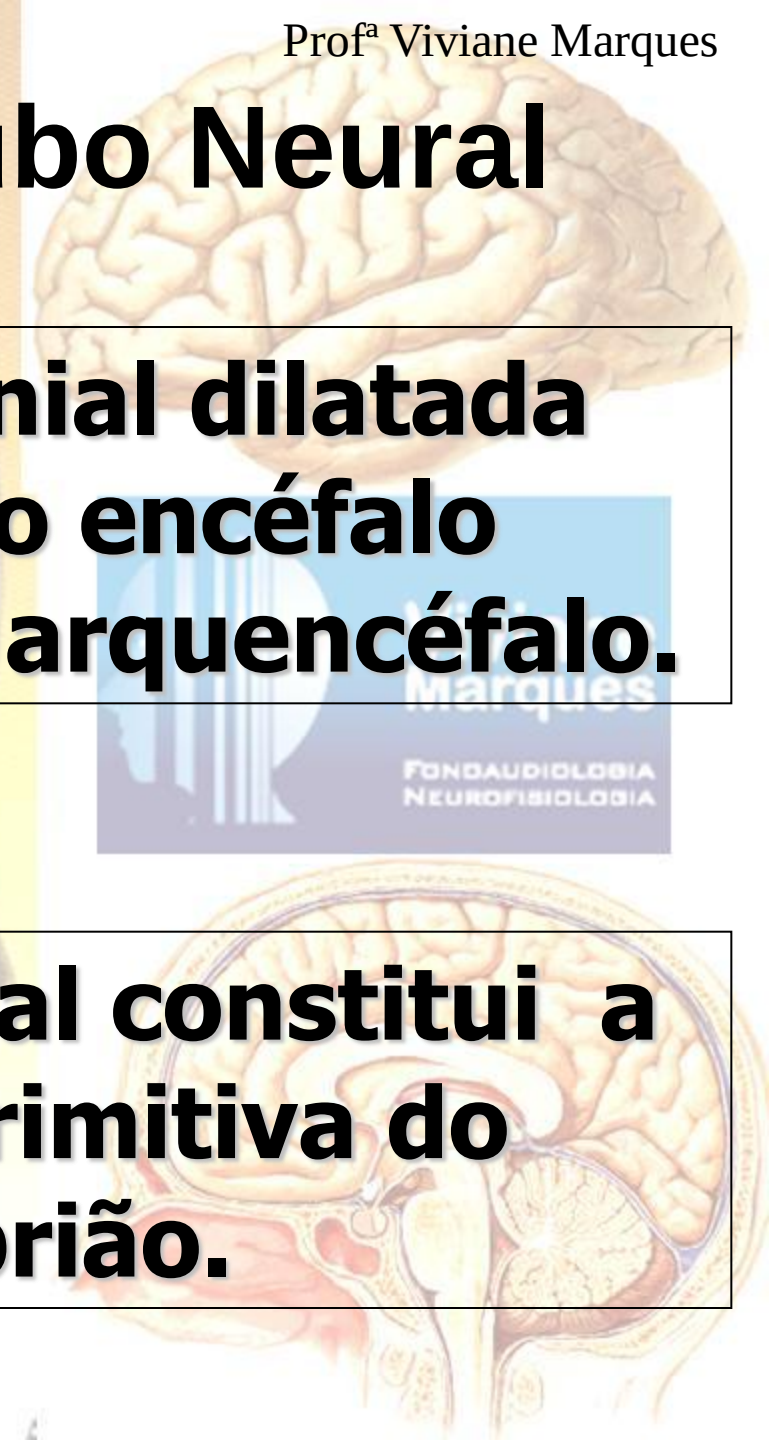

A parte caudal constitui a medula primitiva do embrião.

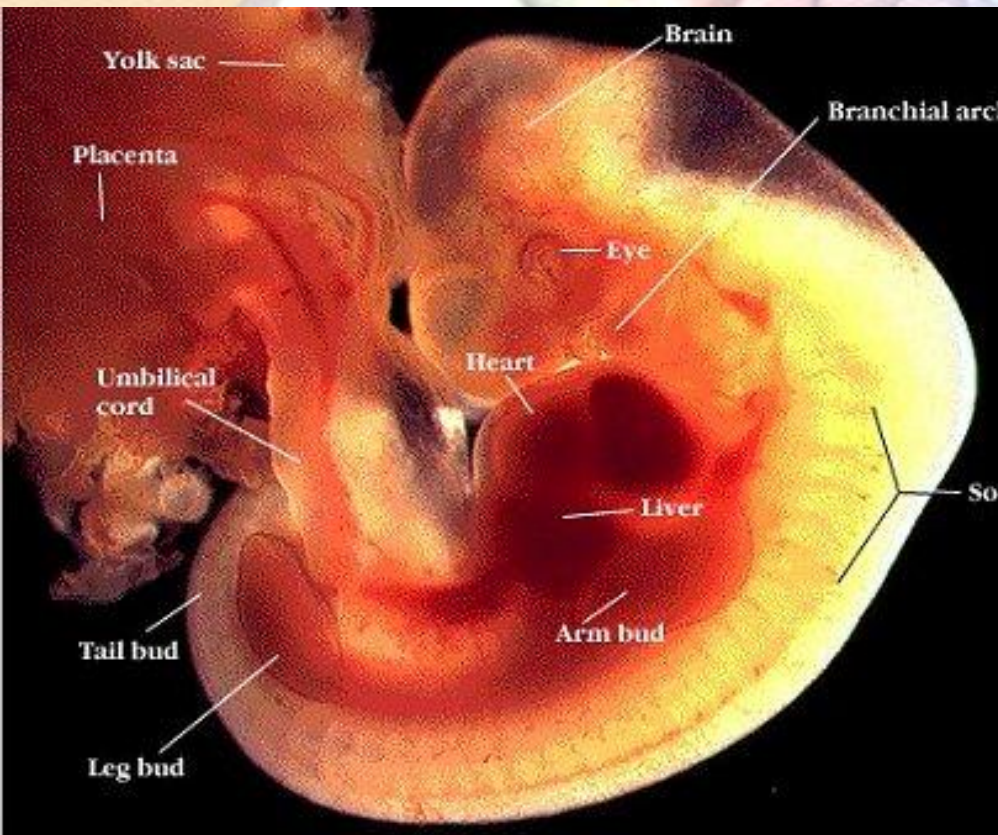

1 mês



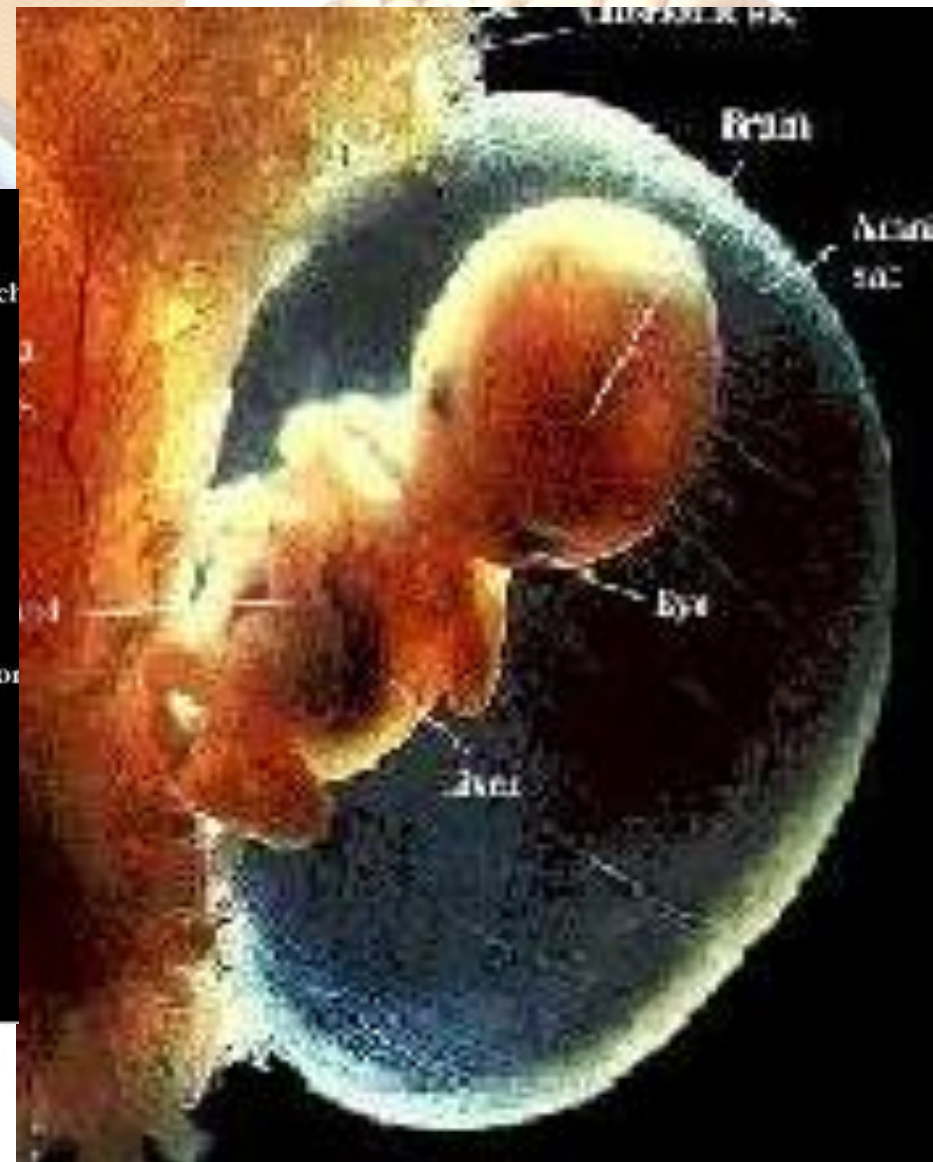

2 meses

No Arquencéfalo distingue-se 3 dilatações:



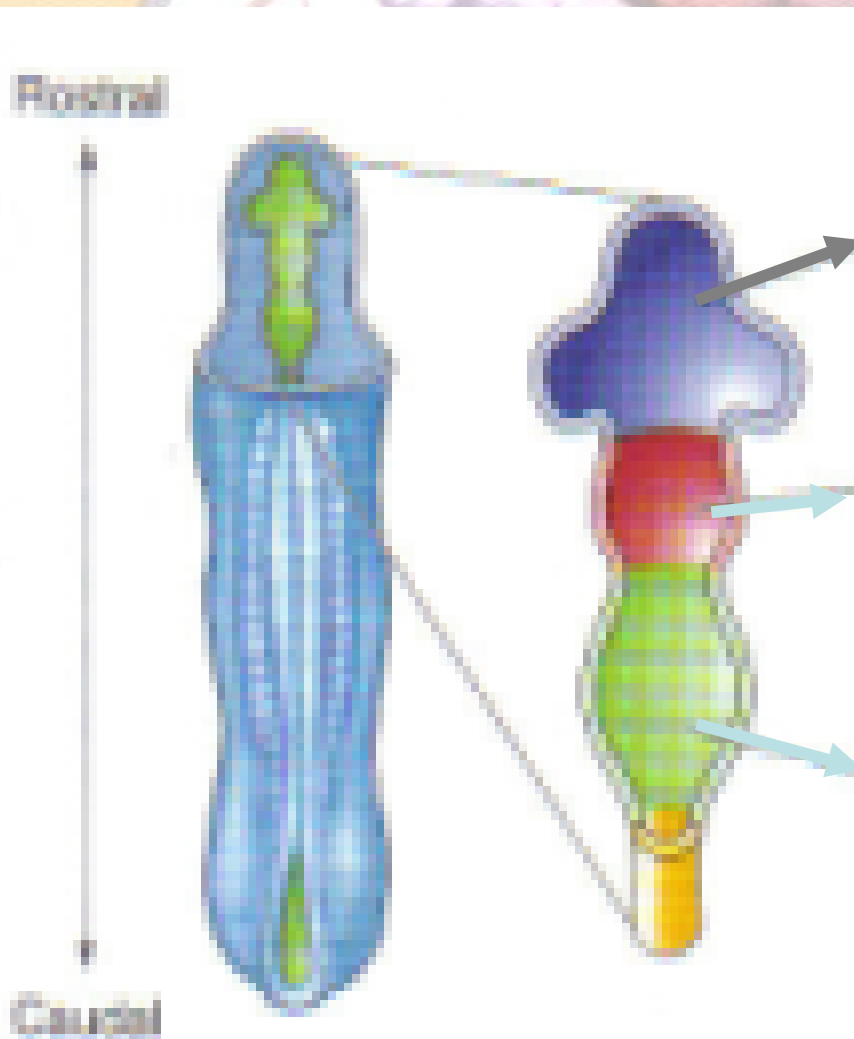

Prosencéfalo

Mesencéfalo

Rombencéfalo

**Prosencéfalo
divide-se:**

1. Telencéfalo

2. Diencéfalo

Mesencéfalo

**Rombencéfalo
divide-se:
Metencéfalo e
Mielencéfalo**



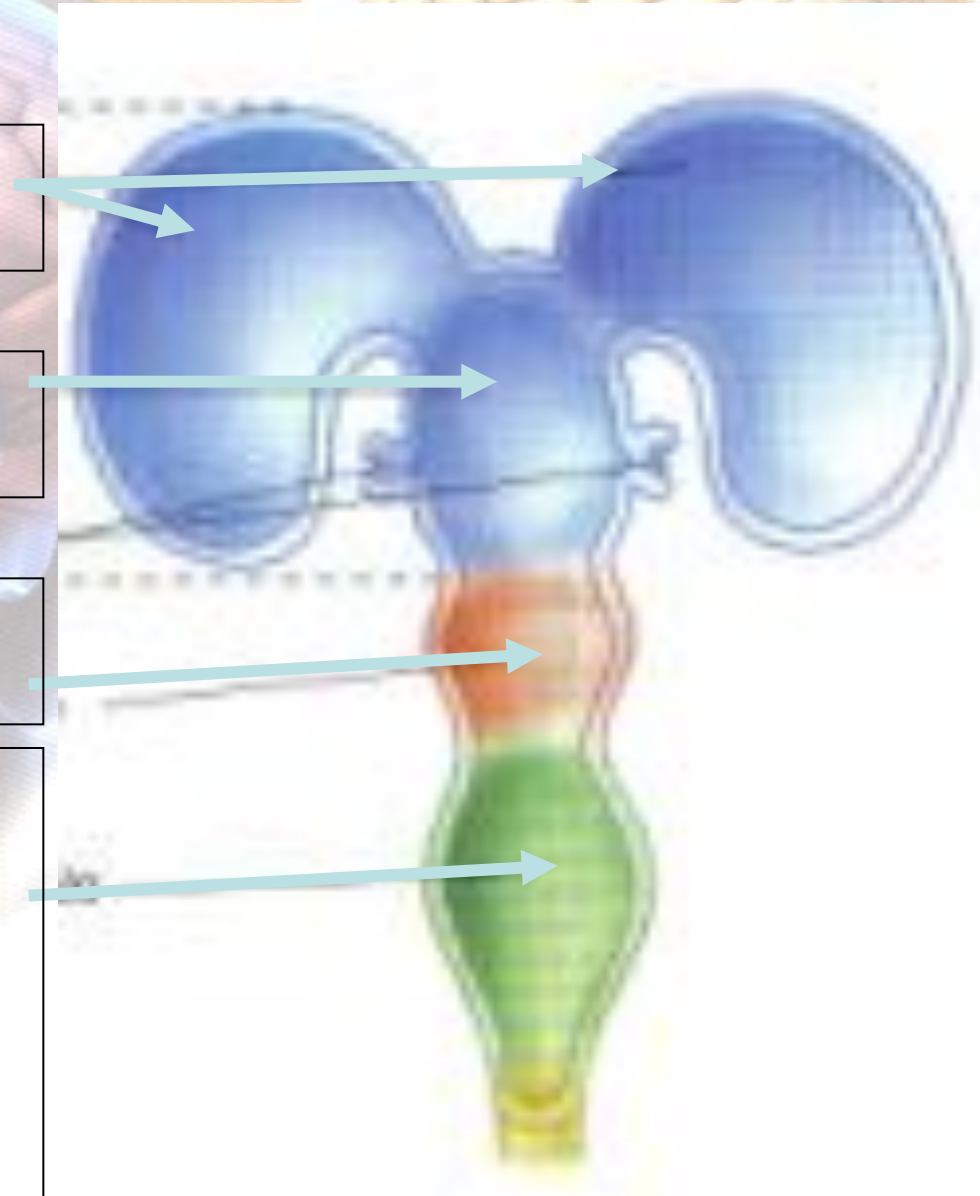

Divisão Anatômica do Sistema

Nervoso Central

O *cérebro*:

Telencéfalo

Diencéfalo

Tronco encefálico

Mesencéfalo

Ponte

Bulbo

Medula



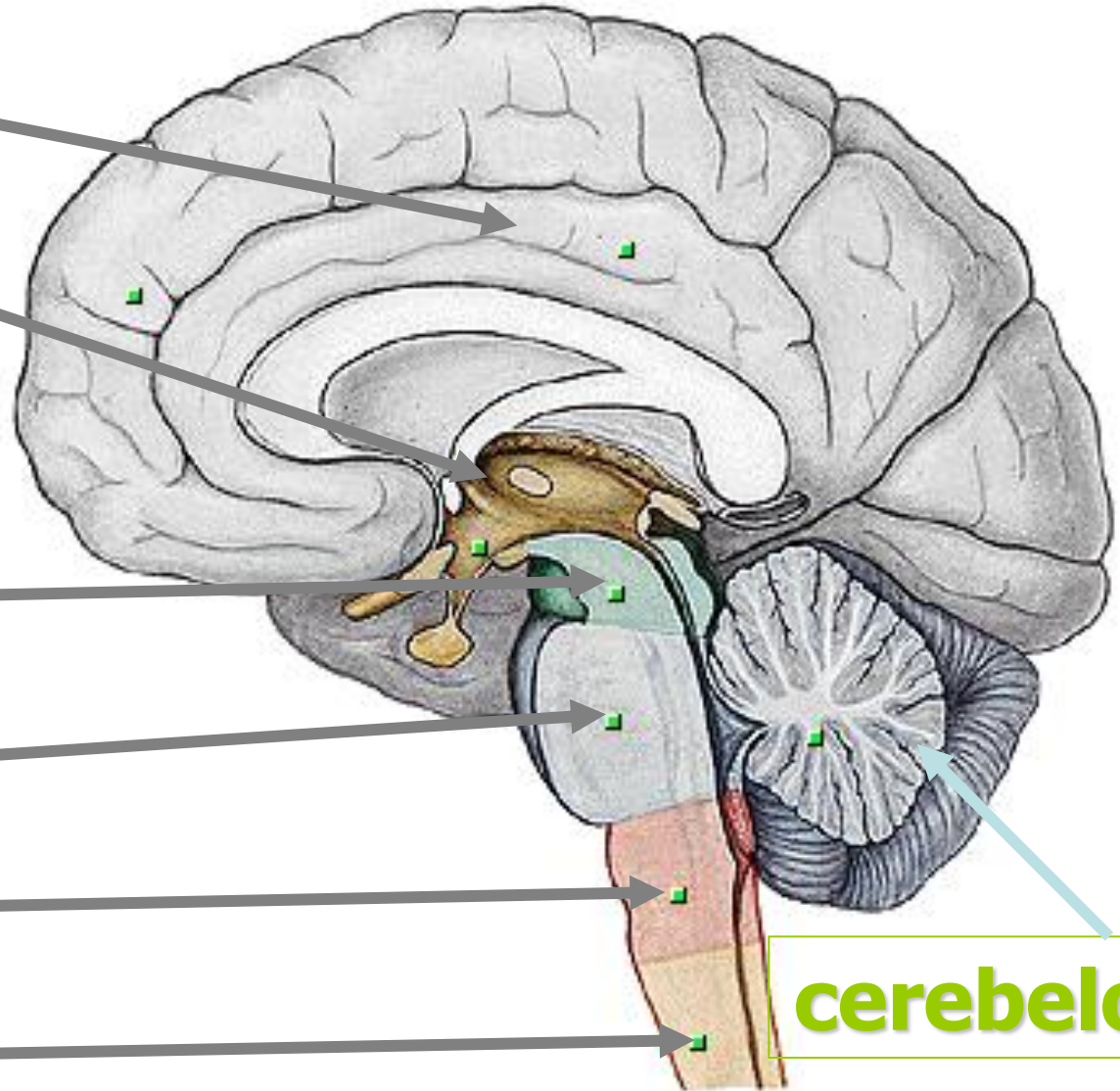

cerebelo

SISTEMA NERVOSO PERIFÉRICO



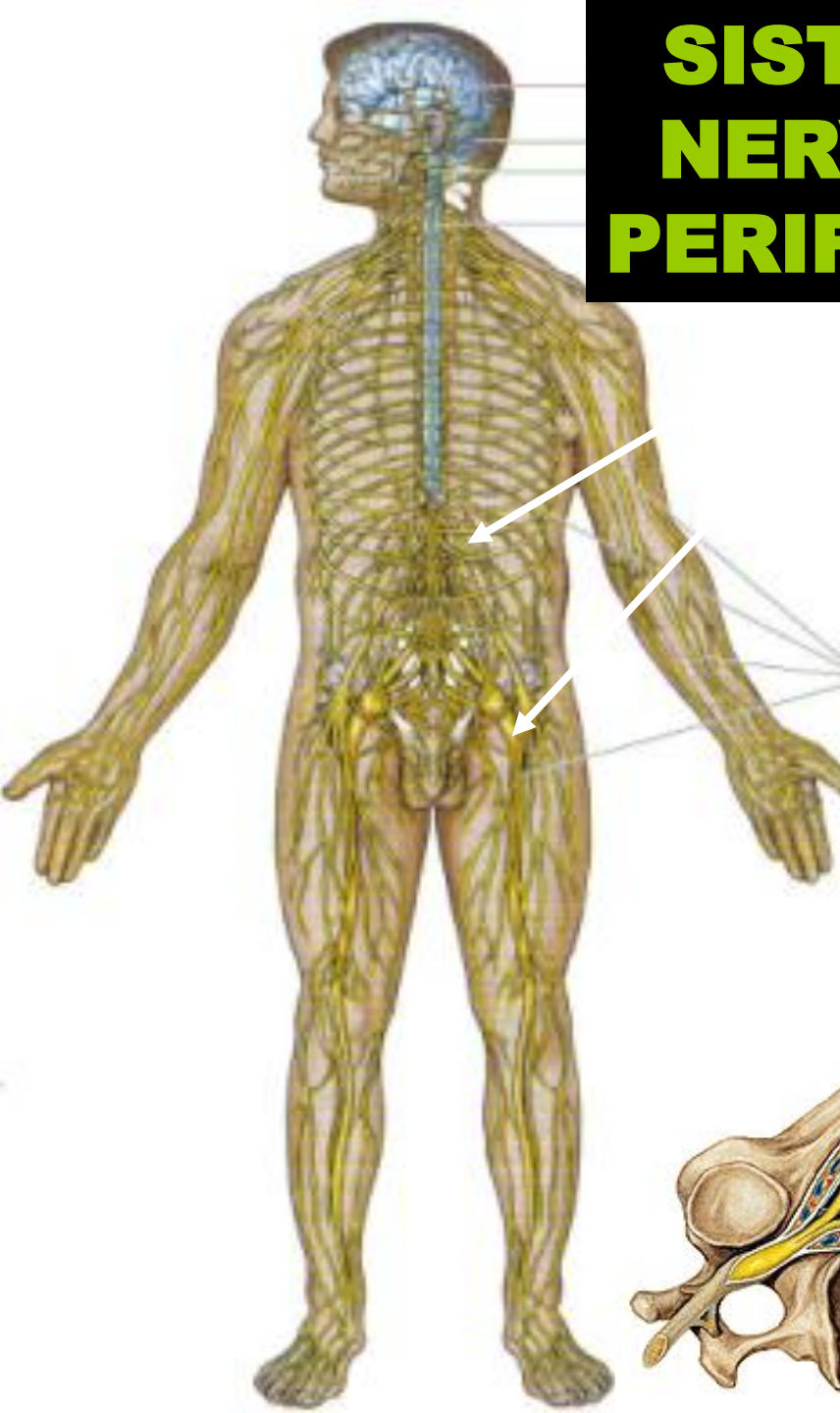

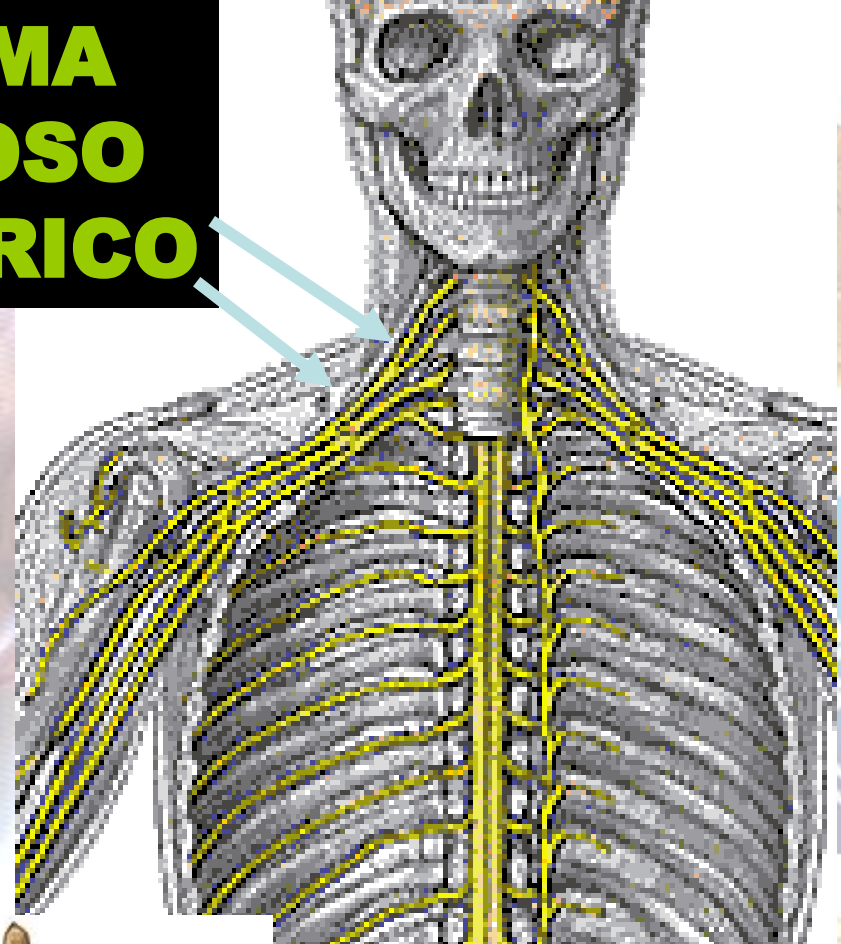

GÂNGLIOS

NERVOS

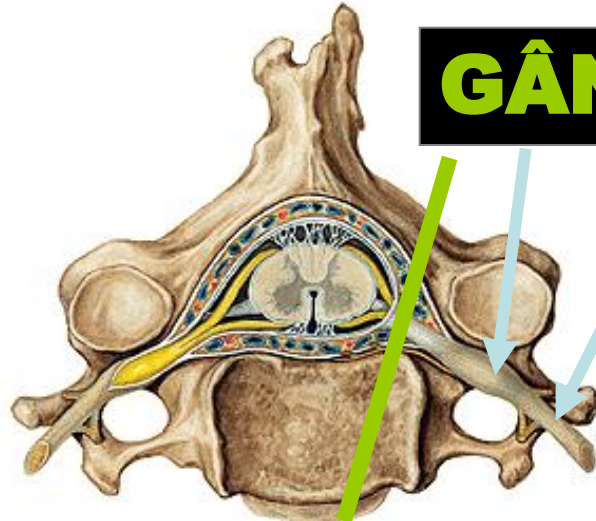

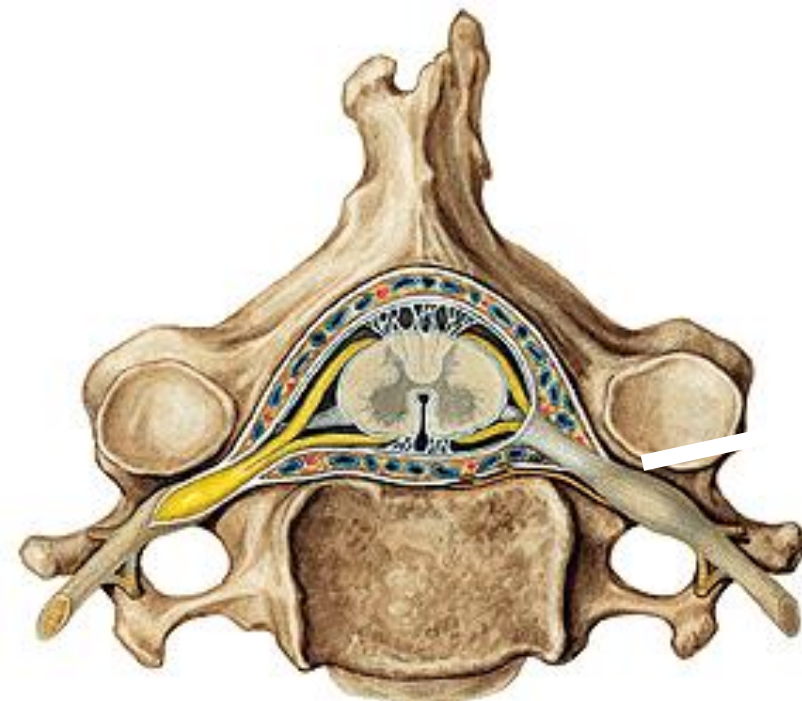

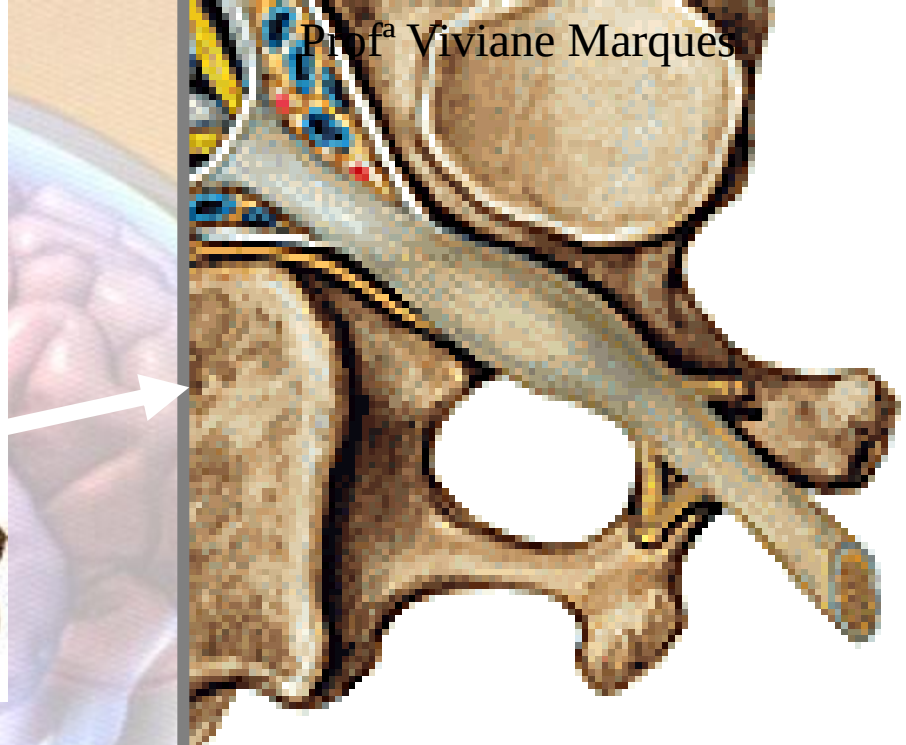

S.N.P



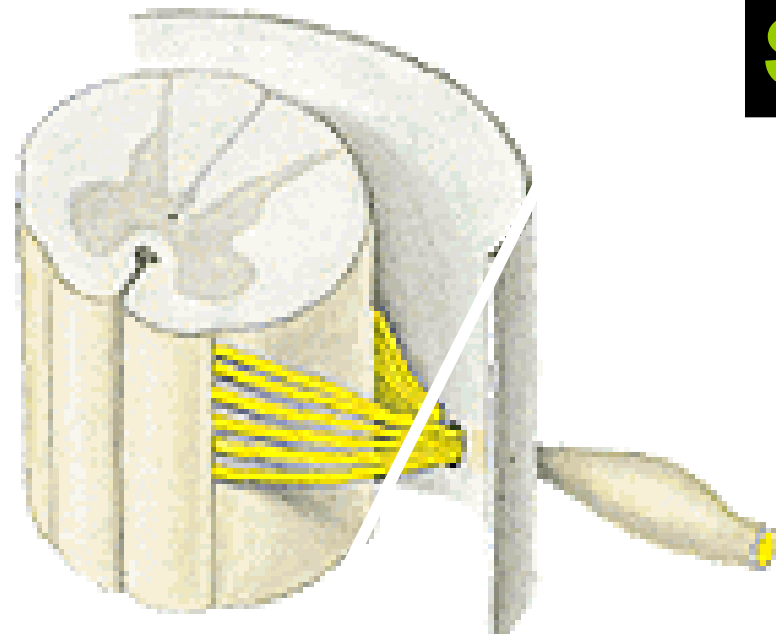

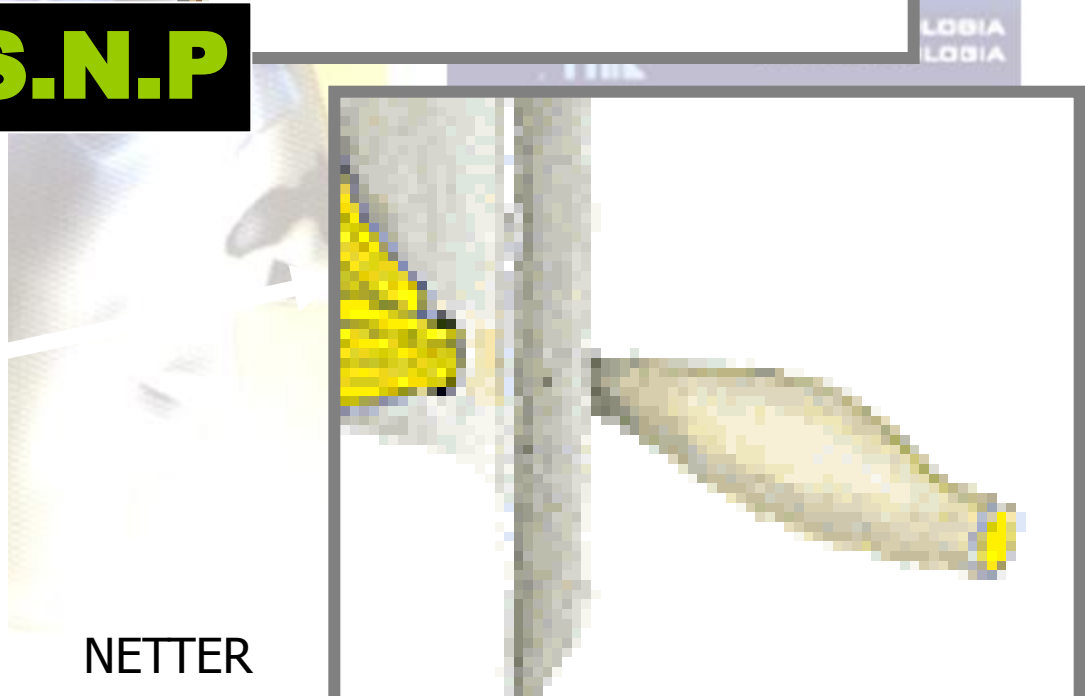

NETTER



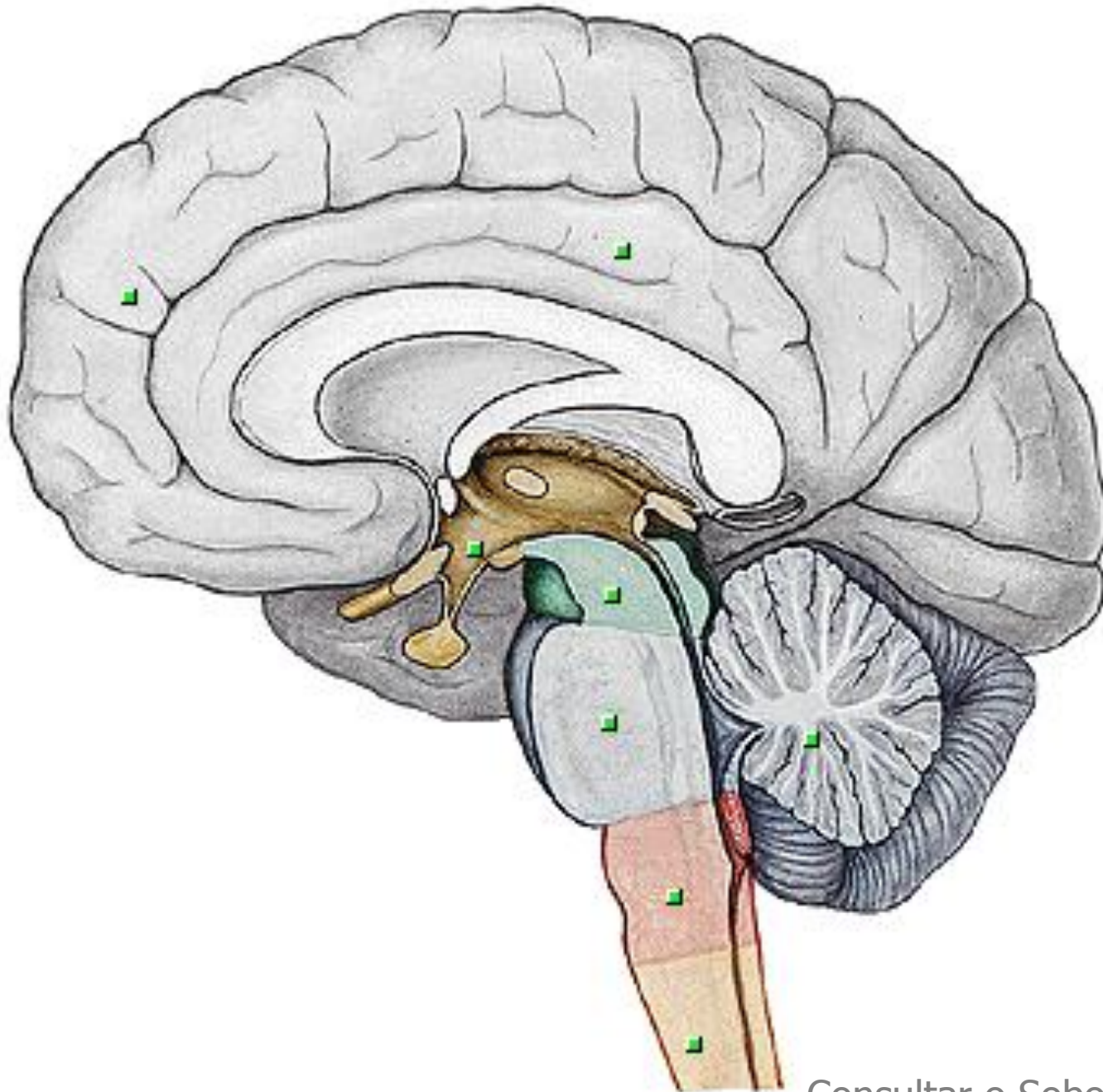

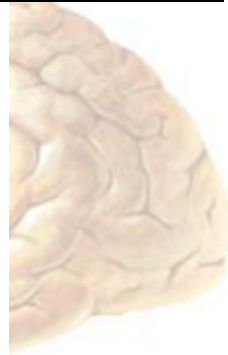

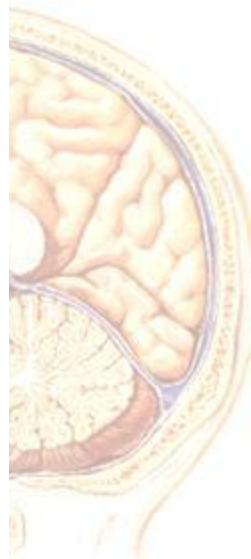

Divisão Funcional do Sistema Nervoso

- Sistema nervoso somático é o sistema nervoso da vida de relação, que interage o organismo com o meio.
- Sistema Nervoso Visceral ou da vida vegetativa relaciona-se com a inervação das estruturas viscerais, mantendo a homeostase do meio interno.

Divisão do S.N com base na Segmentação ou Metameria

- Sistema Nervoso Segmentar pertence a este todo o S.N.P e partes do S.N.C como medula espinhal e tronco encefálico.
- Sistema Supra-segmentar pertencem a este o cérebro e o cerebelo.



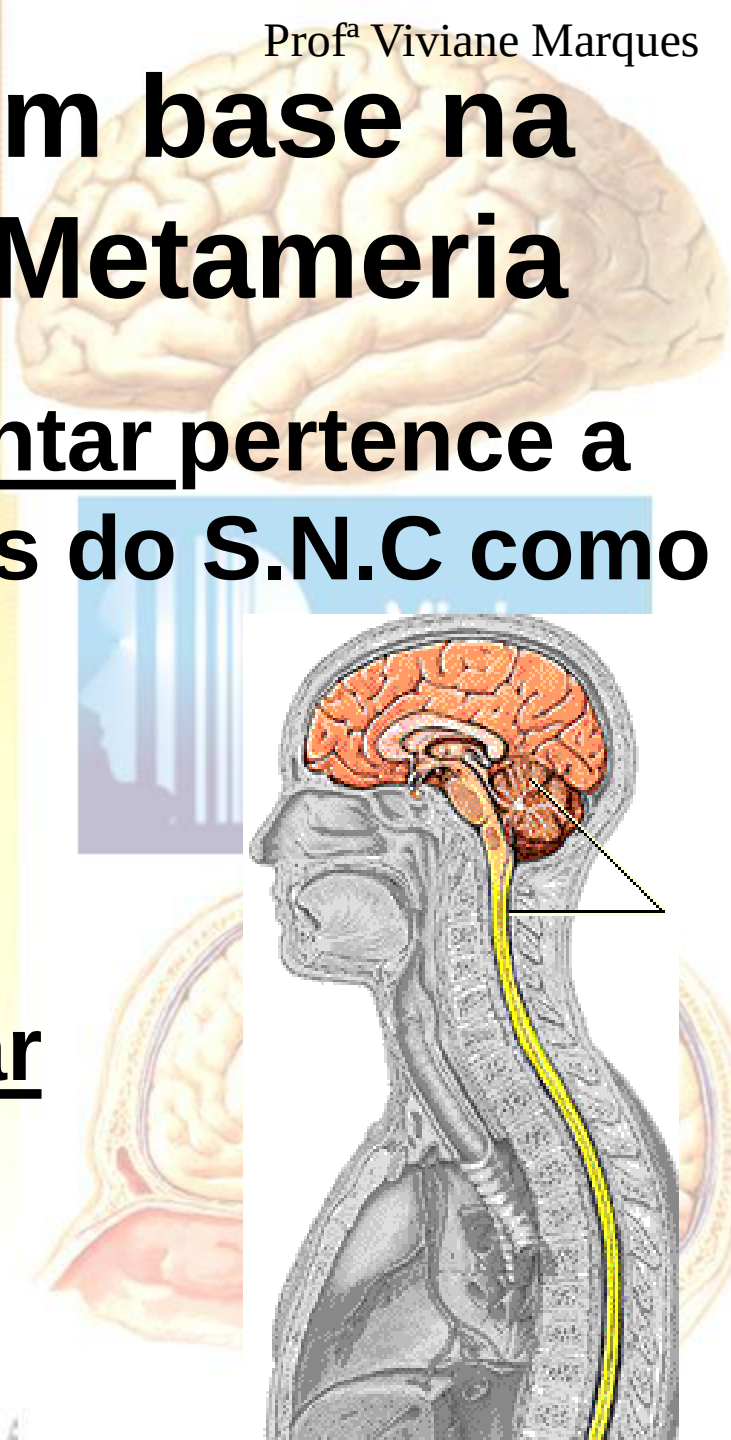

Estudo dirigido de Embriologia

- 1. Como ocorre a formação do S.N ?**
- 2. O que o tubo neural e a crista neural originam respectivamente?**
- 3. Quais as dilatações do tubo neural?**
- 4. Qual a divisão embriológica do S. N ?**
- 5. Qual a divisão anatômica do S.N ?**
- 6. Qual a divisão anatômica do S.N.C?**
- 7. Qual a divisão anatômica do S.N.P?**
- 8. Disserte sobre a divisão funcional do Sistema Nervoso.**
- 9. Qual a divisão do S.N com base na segmentação?**
- 10. Esquematize um neurônio.**

BIBLIOGRAFIA E ILUSTRAÇÕES:

BEAR, MF, CONNORS, BW & PARADISO, MA Neurociências – Desvendando o Sistema Nervoso. Artmed Editora.

FRANK H. NETTER, MD - Netter Atlas de Anatomia Humana Editora Elsevier.

LENT, Roberto Cem Bilhões de Neurônios Editora Atheneu.

MACHADO, Ângelo - Neuroanatomia Funcional Editora Atheneu.

SOBOTTA - Atlas de Anatomia Humana 2 volumes. Editora Guanabara Koogan

Consultem os livros indicados.

VIDA DESDE A CONCEPÇÃO



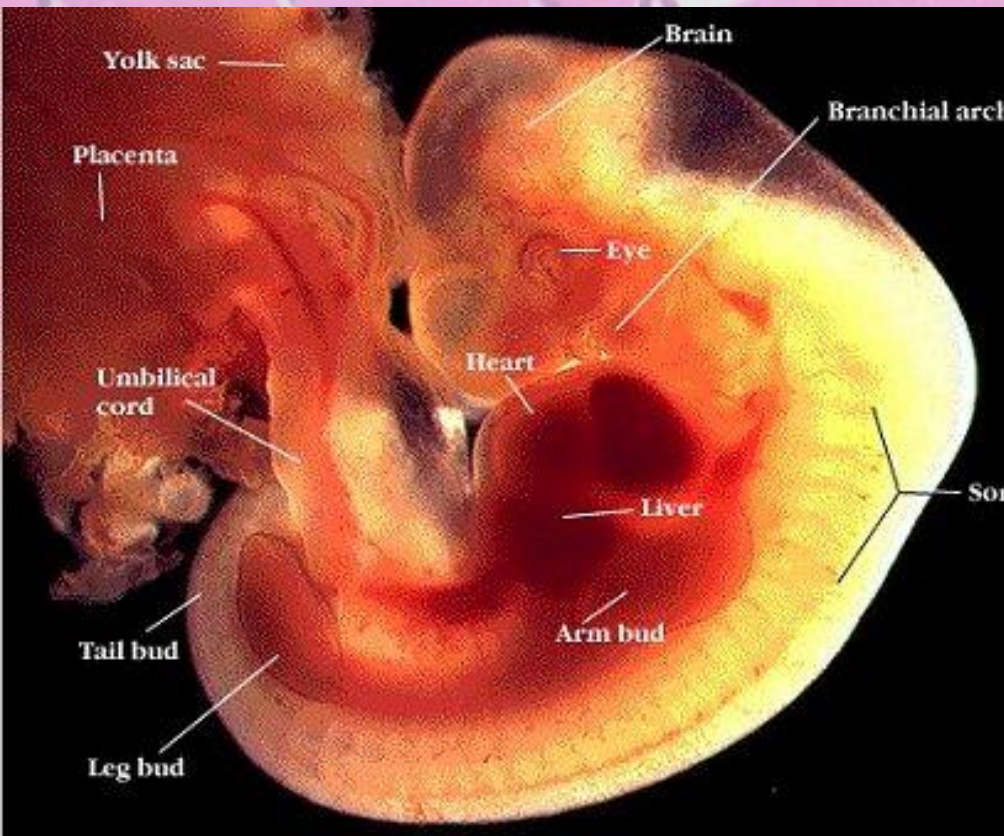

1 mês



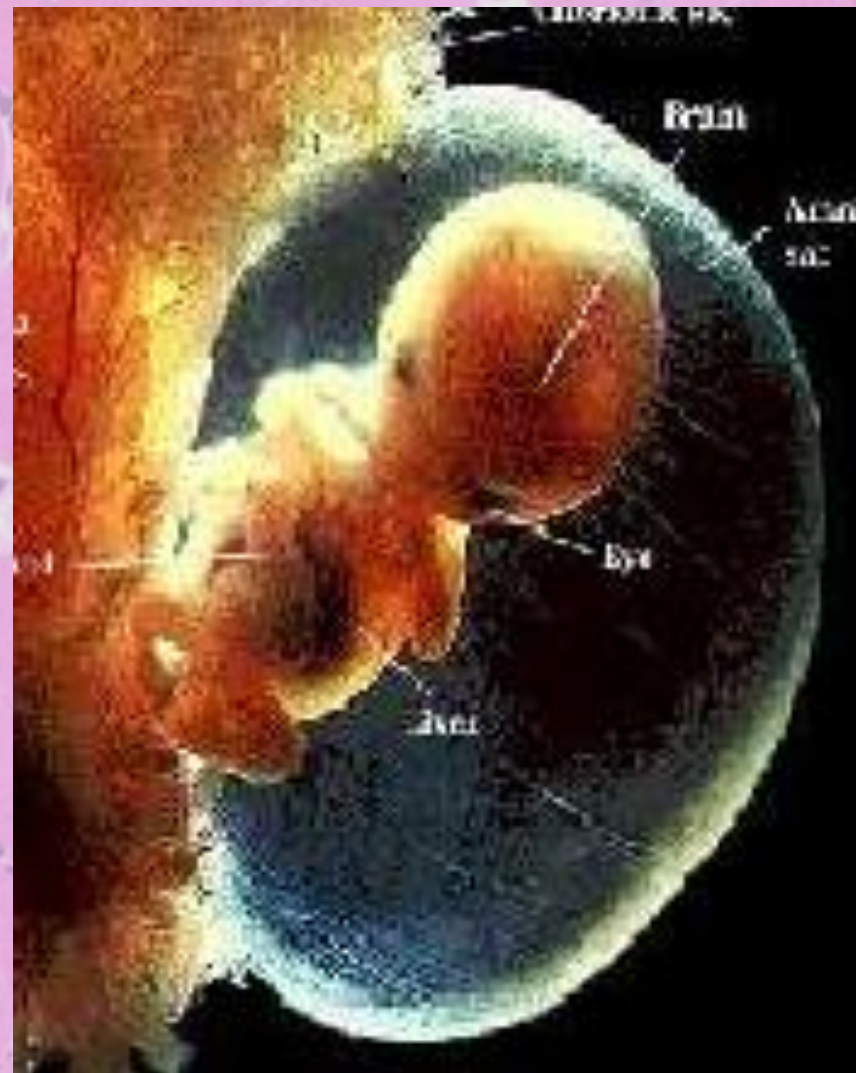

2 meses

BOM ESTUDO!

DIGA SIM À VIDA!

www.brasilsemaborto.com.br

providafamilia.org