

Anatomia do Pescoço

Profª Viviane Marques



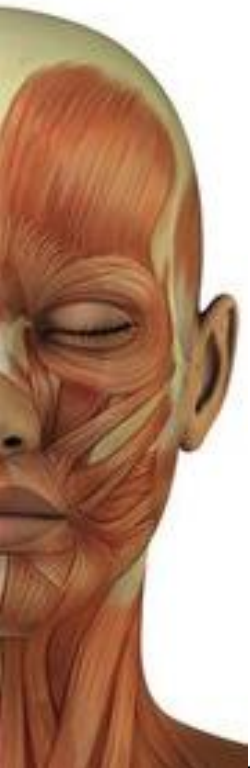

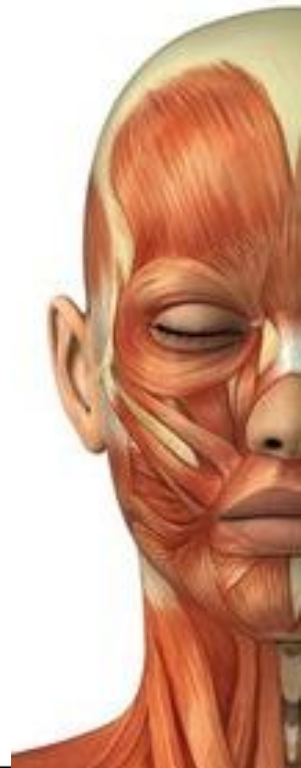

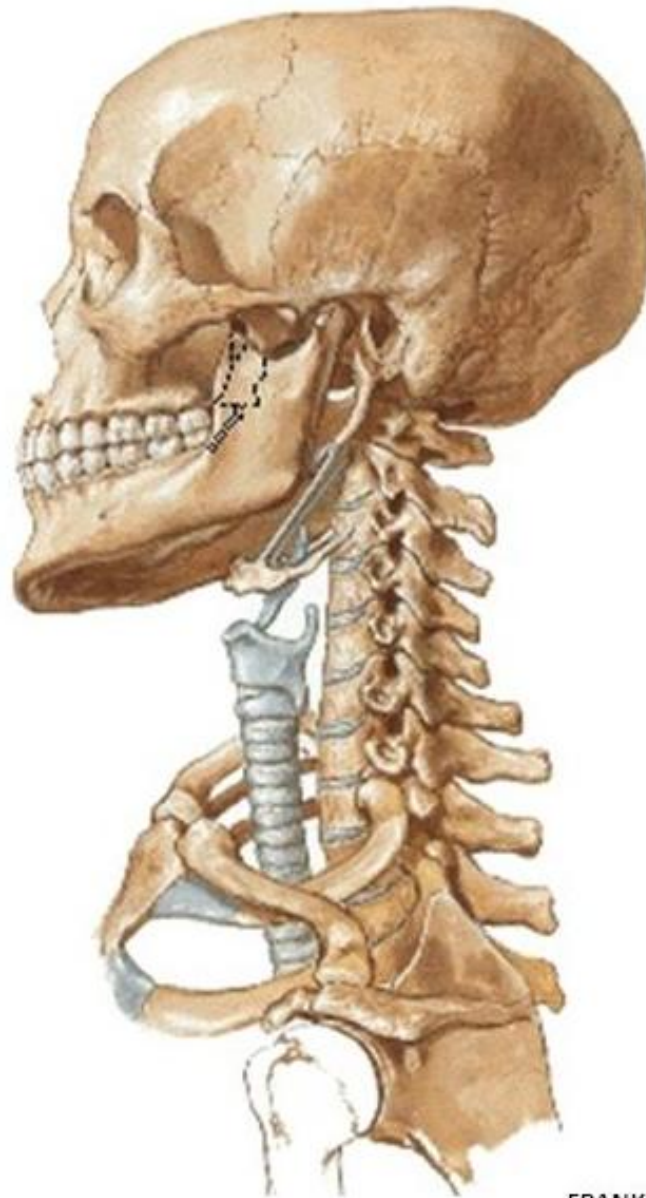

FRANK H. NETTER, MD - [Netter Atlas de Anatomia Humana](#)

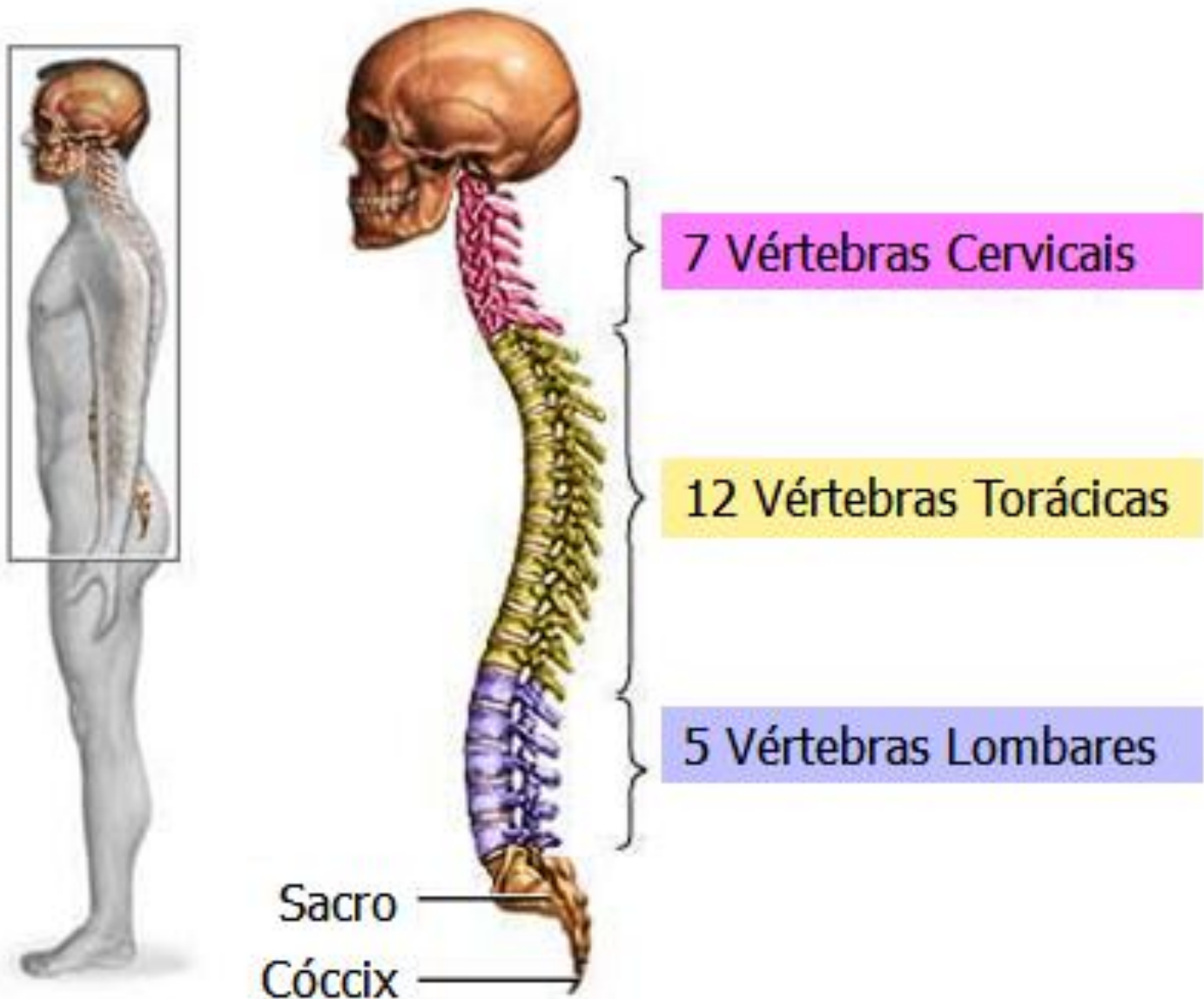

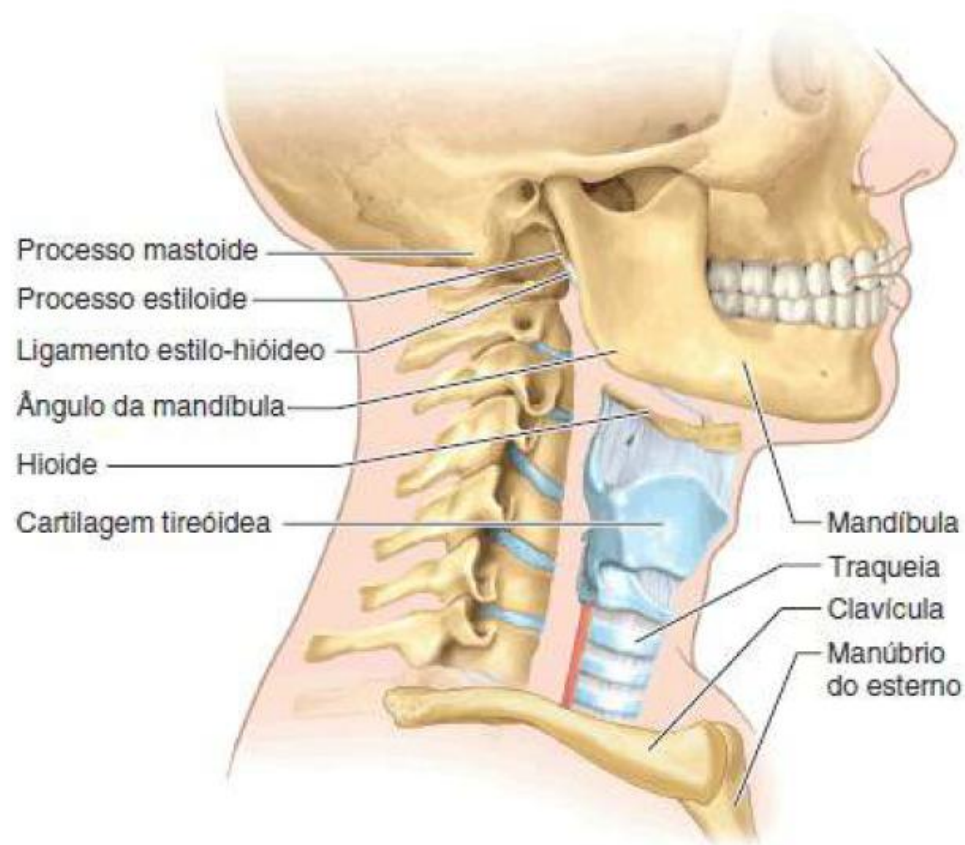

A. Vista lateral



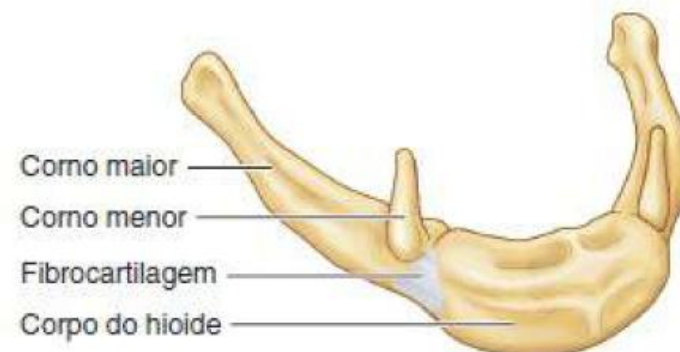

B. Vista anterolateral direita



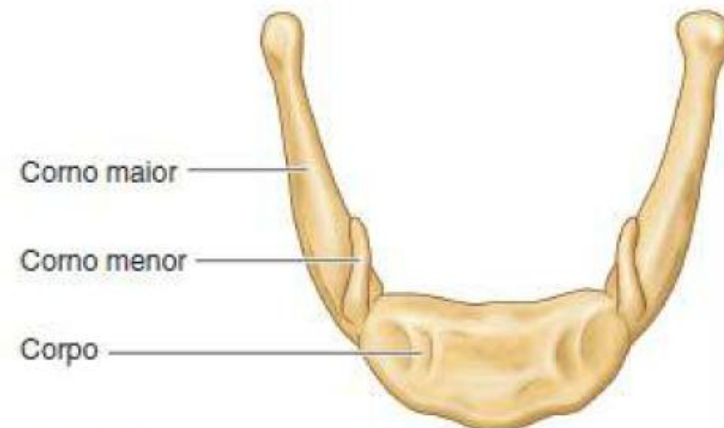

C. Vista anterossuperior

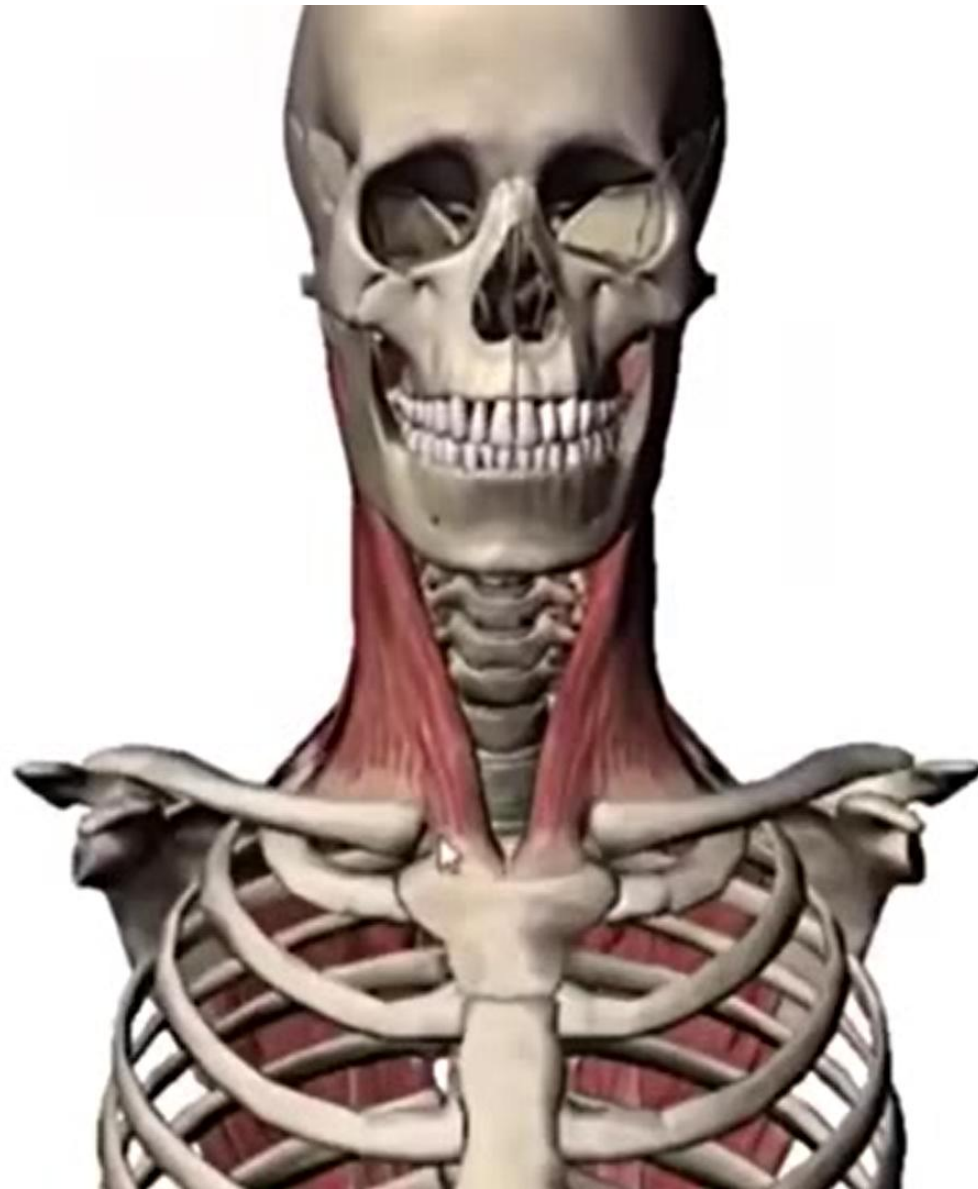

Músculos do Pescoço

vim.com.br

Vista Anterior



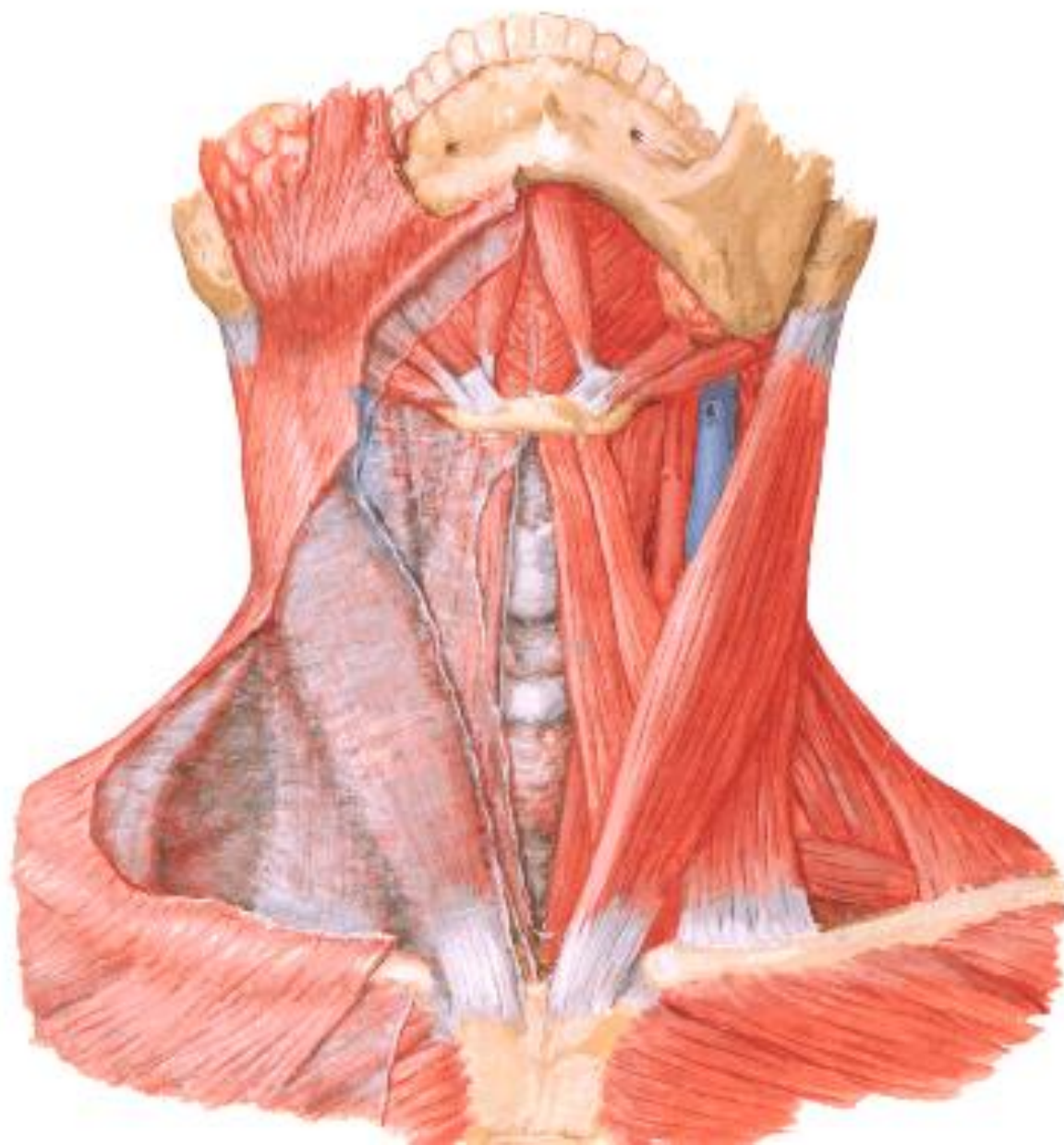

iane Marques





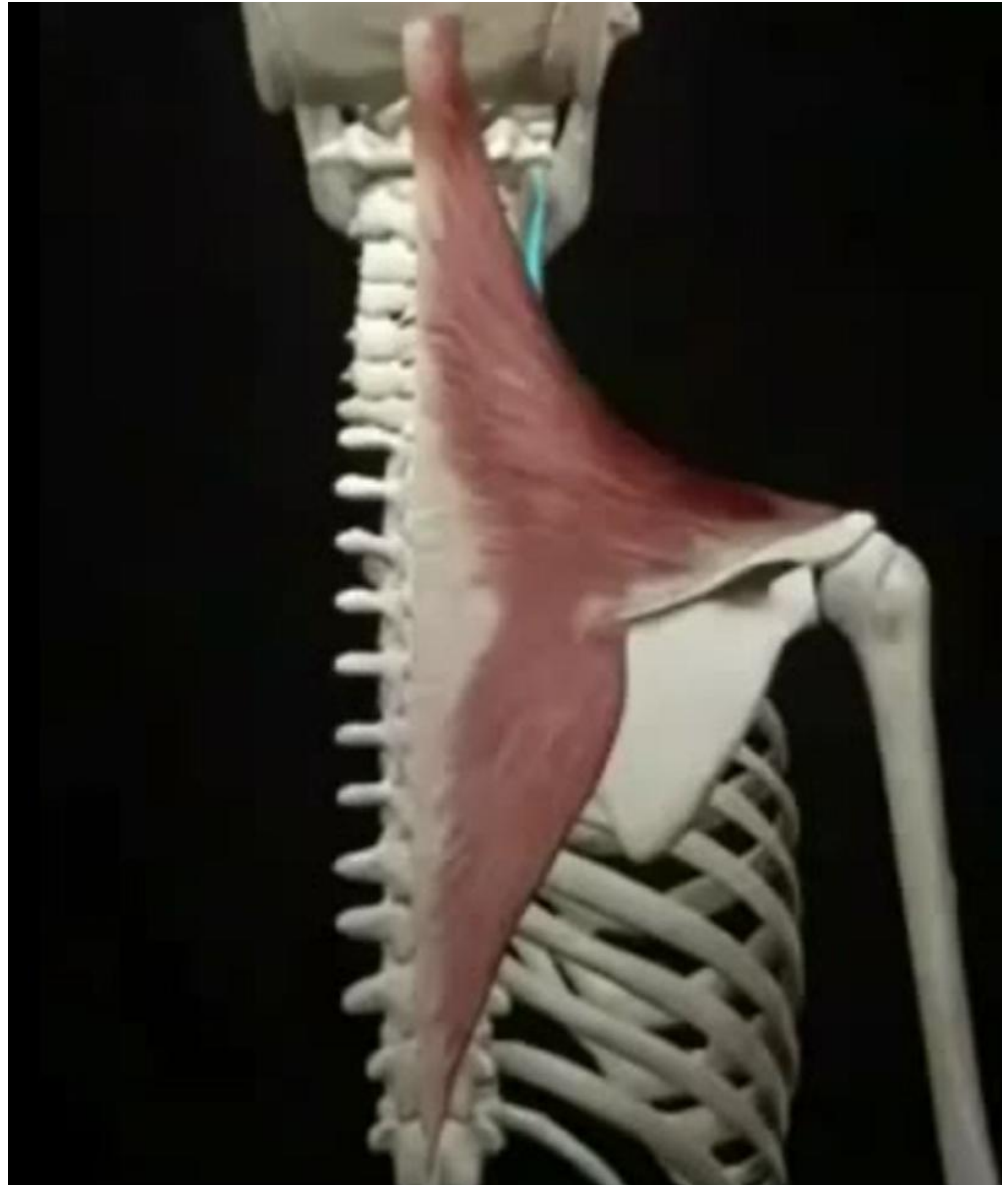

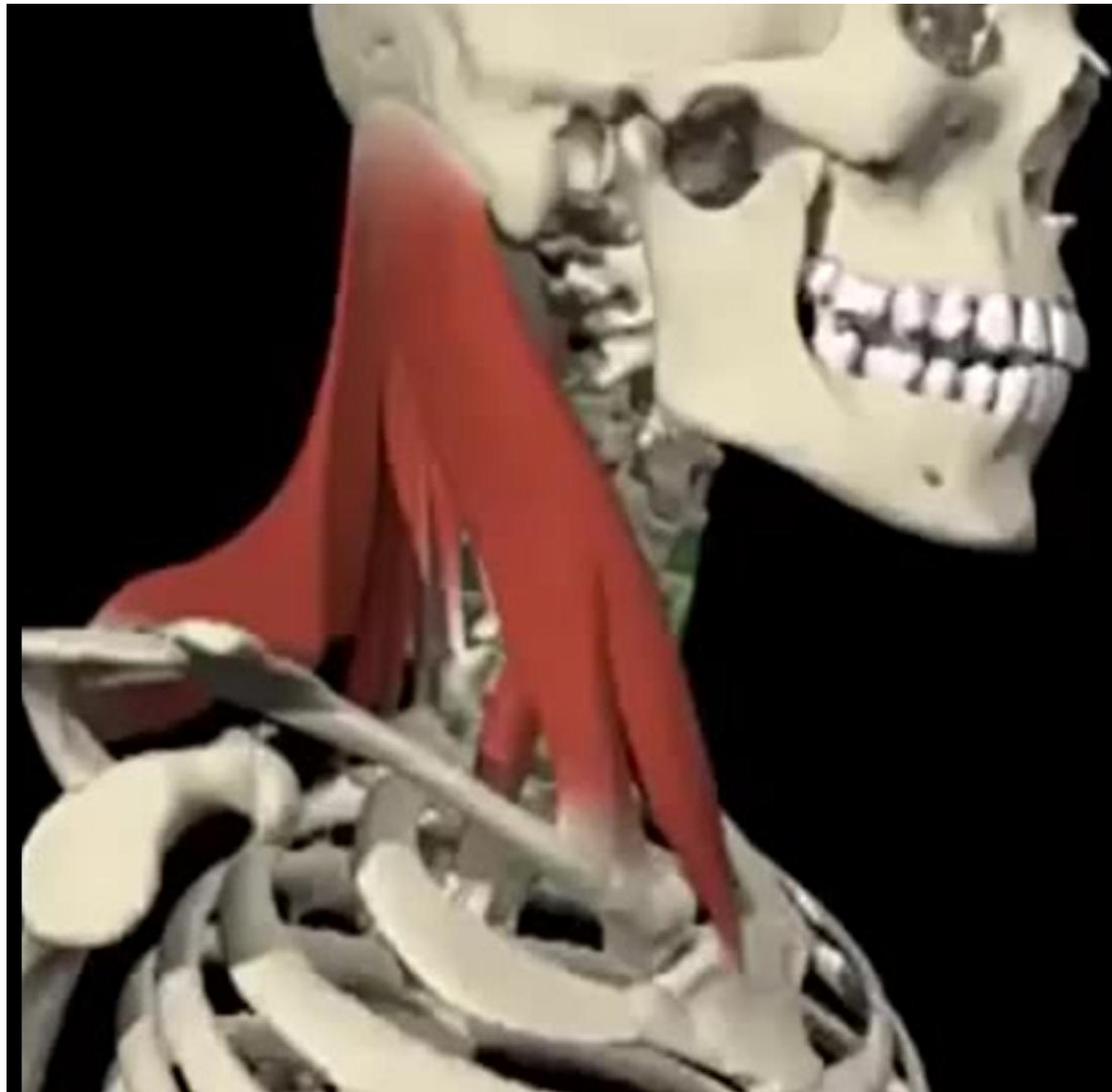

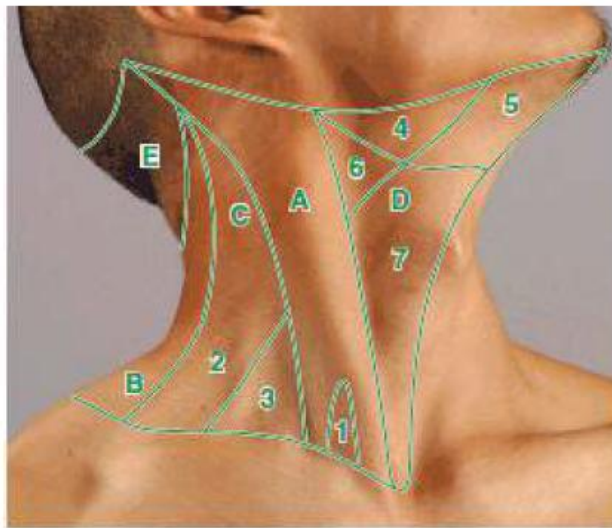

A

M. digástrico {
 Ventre posterior
 Ventre anterior
 M. esternocleidomastóideo
 Ventre superior do M. omo-hióideo
 M. esterno-hióideo
 M. trapézio
 N. acessório (NC XI)
 Ventre inferior do M. omo-hióideo

C

Vistas anterolaterais direitas



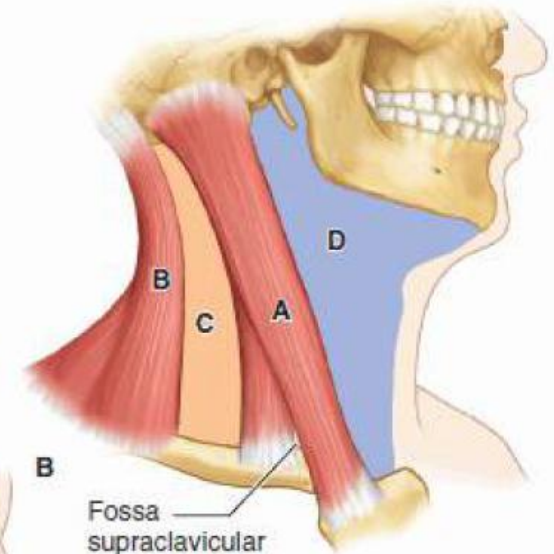

B

Fossa supraclavicular menor (1)

Mandíbula
 Trígono submandibular
 Trígono submental
 Trígono carótico
 Trígono muscular
 Trígono occipital
 Trígono omoclavicular (3)



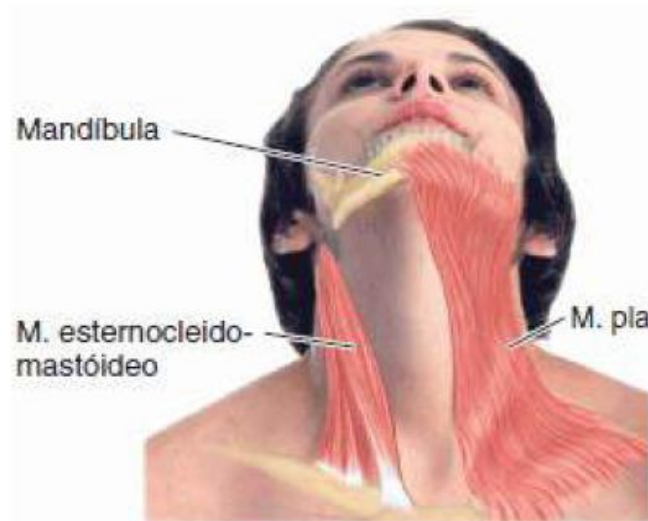

A. Vista anterior



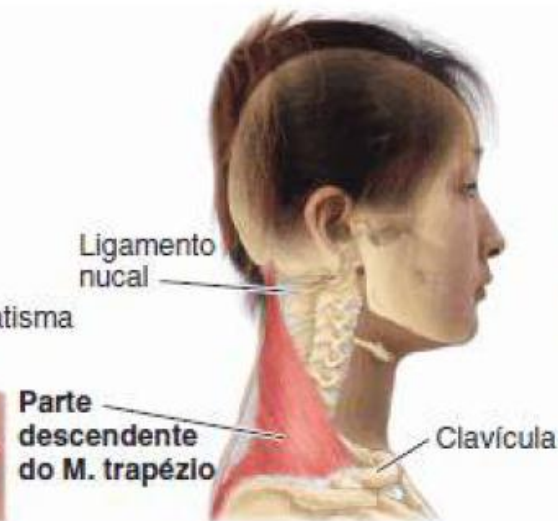

B. Vista lateral



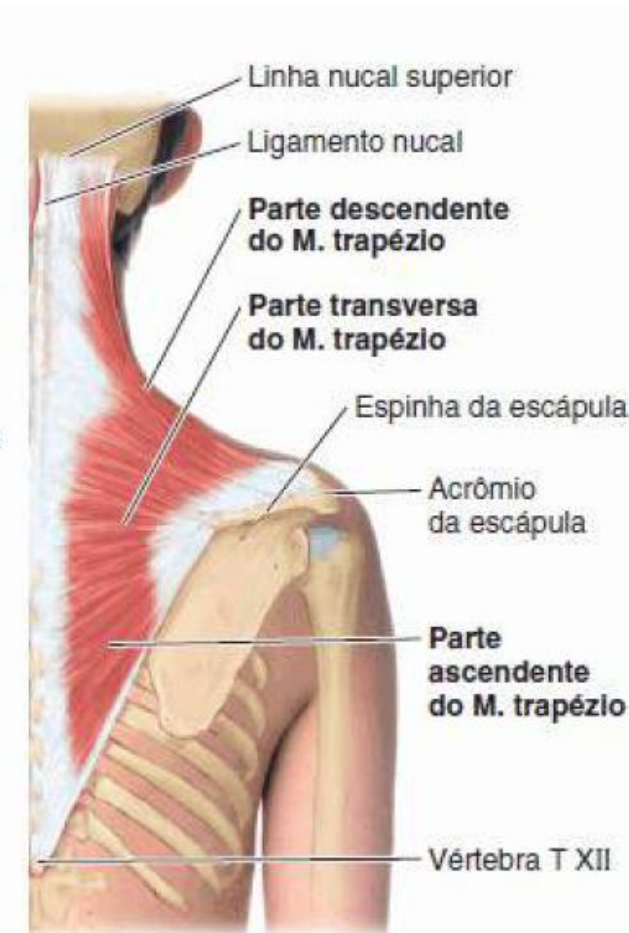

F. Vista posterior



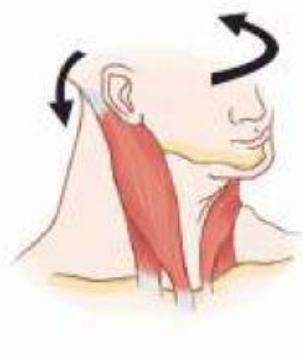

C. Vista anterolateral: flexão lateral com rotação



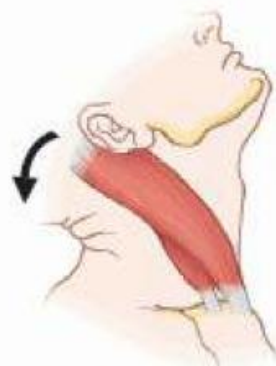

D. Vista lateral: extensão nas articulações atlantocciptais



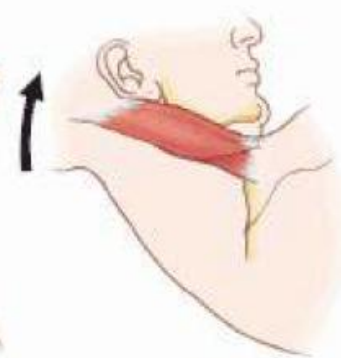

E. Vista lateral: flexão das vértebras cervicais (pessoa em decúbito dorsal)



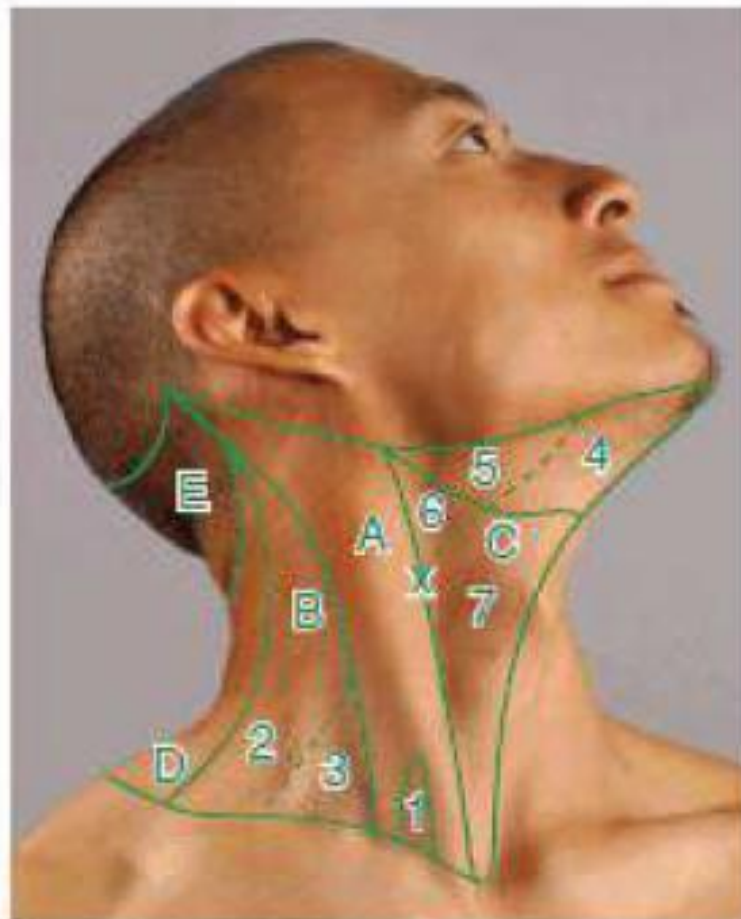

B

Legenda para B:

- A Região esternocleidomastóidea
- B Região cervical lateral
- C Região cervical anterior
- D Região cervical posterior
- E Região suboccipital
- 1 Fossa supraclavicular menor
- 2 Trígono occipital
- 3 Trígono omoclavicular
- 4 Trígono submental
- 5 Trígono submandibular
- 6 Trígono carótico
- 7 Trígono muscular
- X Bifurcação da carótida
(palpar o pulso inferiormente a este ponto)



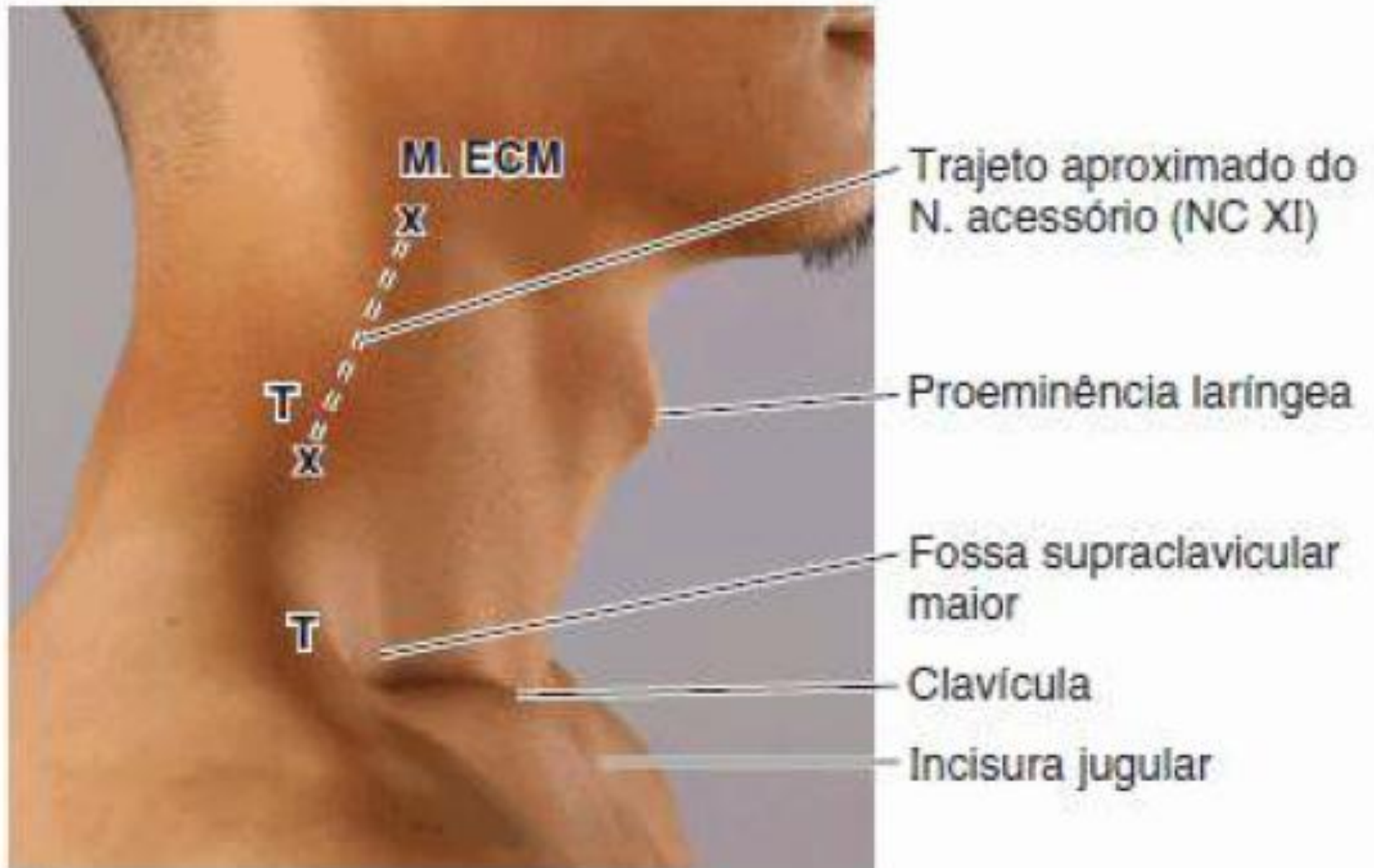

C

Moore,k



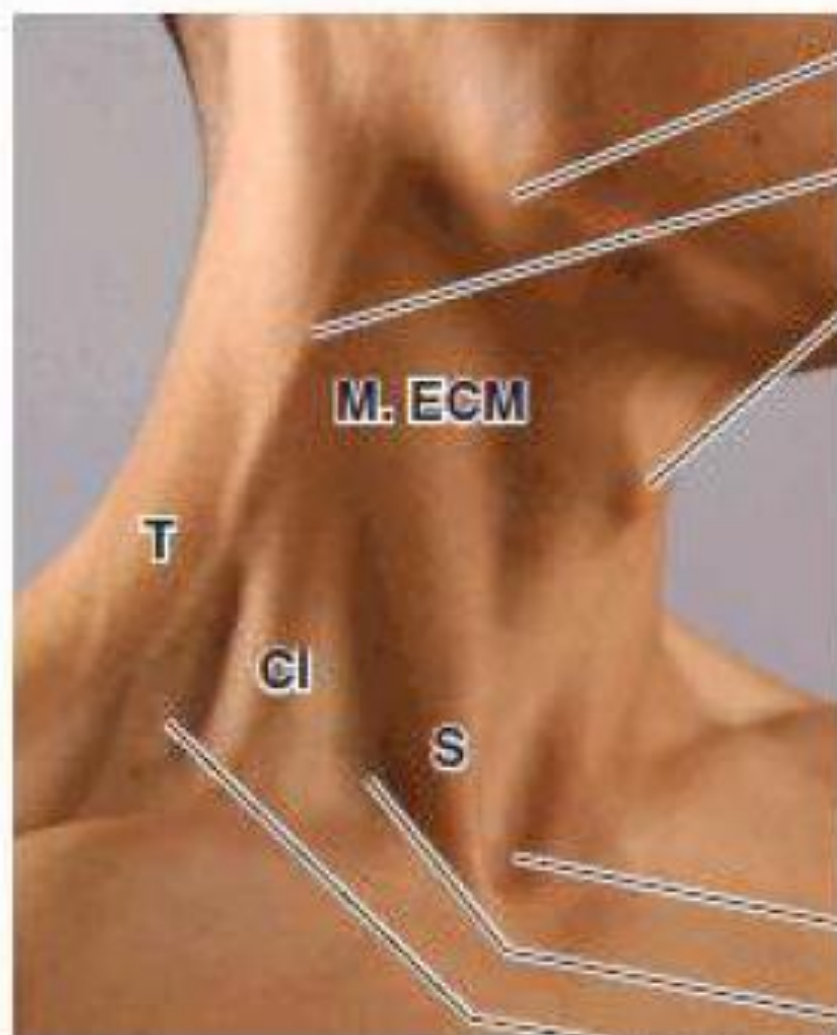

Ângulo da mandíbula

V. jugular externa

Proeminência laringea

M. ECM

T

Cl

S

Legenda para C e D:

T	M. trapézio (margem anterior)
ECM	M. esternocleidomastóideo
Cl	Cabeça clavicular
S	Cabeça esternal

Incisura jugular

Menor

Maior

} Fossas supraclaviculares

D

Moore,k



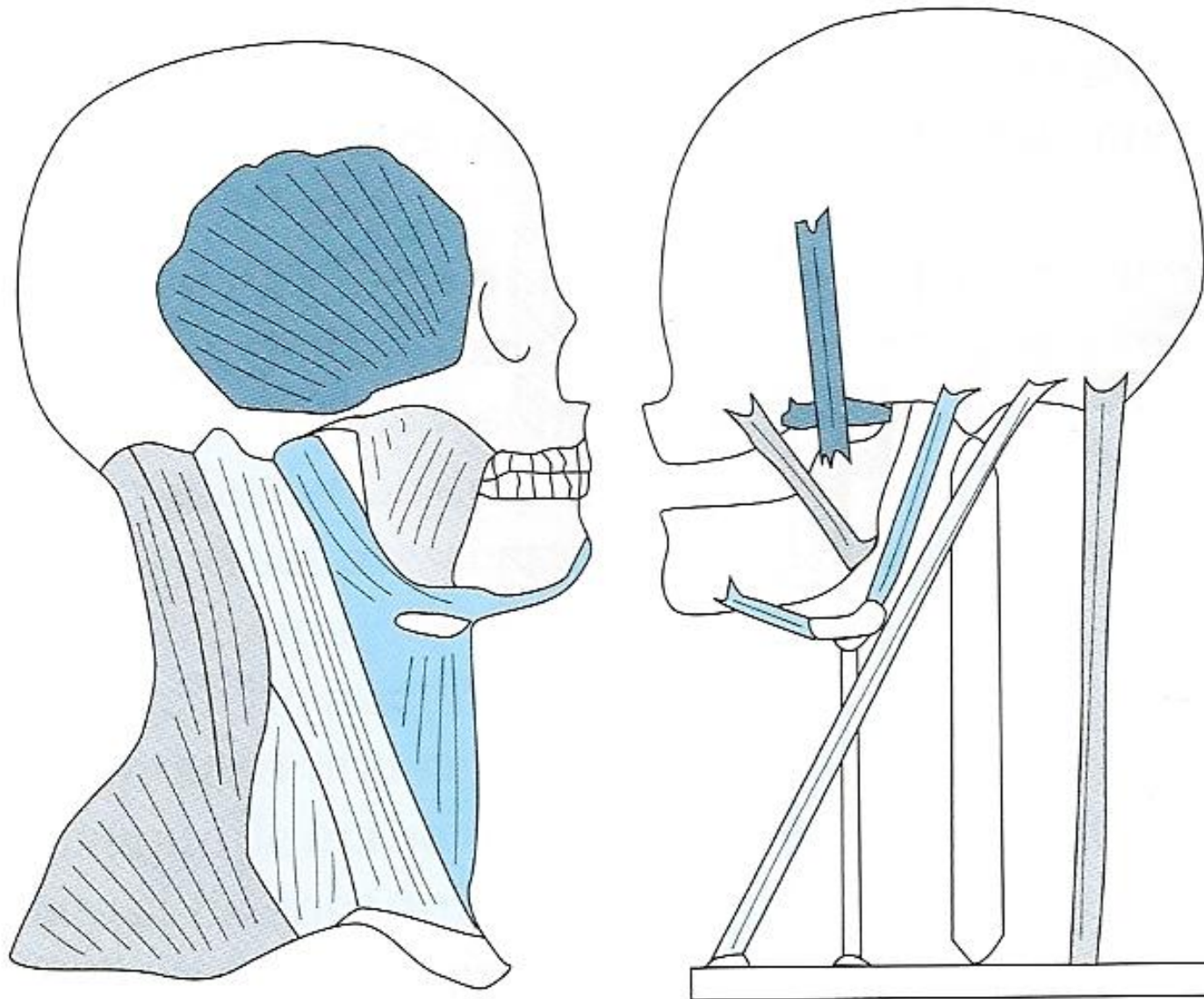

Fonte: Tratado de fonoaudiologia

Artérias superficiais da Face e do Couro Cabeludo

