## Estudo Dirigido de Anatomia aplicada a Fonoaudiologia

### Anatomia do crânio

- 1) Defina esqueleto axial e esqueleto apendicular.
- 2) Como se divide o crânio?
- 3) Quais são os ossos do viscerocrânio?
- 4) Quais são os ossos do neurocrânio?
- 5) O que é osso compacto e esponjoso?
- 6) O que é osso díploe? Qual a importância desse tipo ósseo?
- 7) Identifique os ossos:



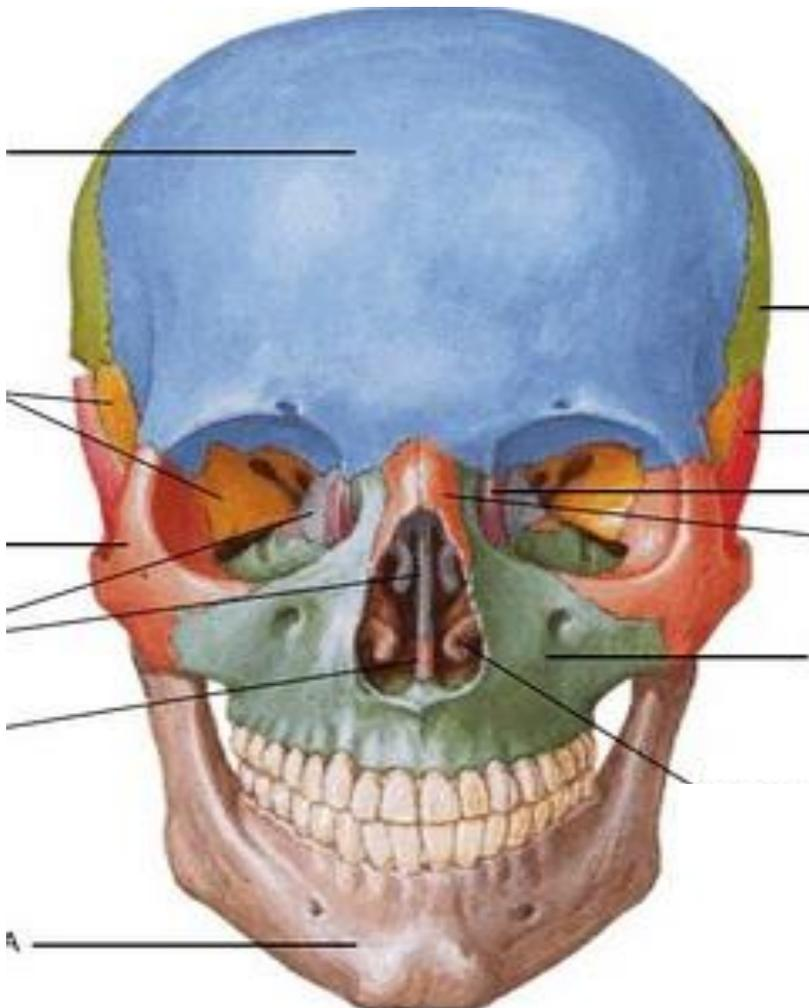

8) Identifique os ossos da órbita:



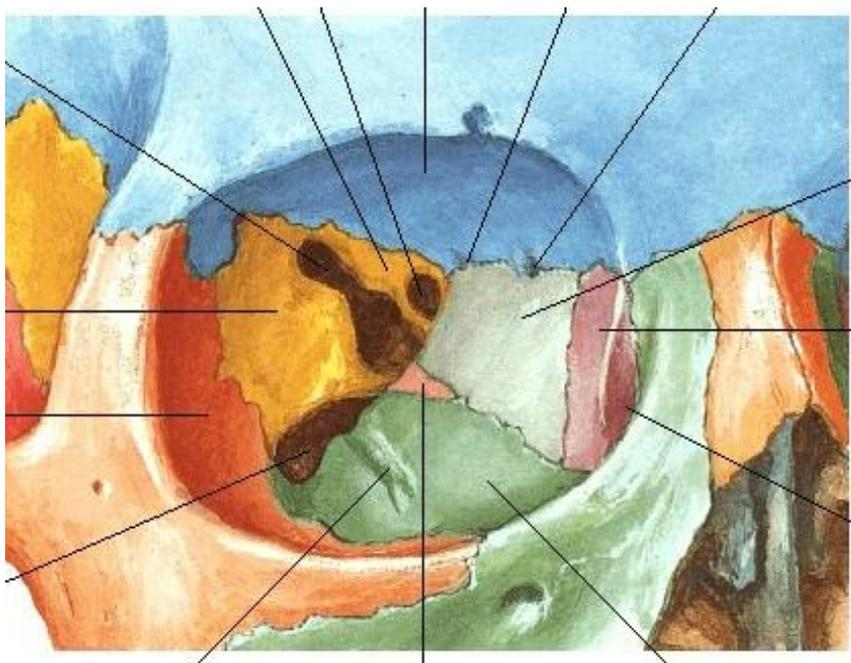

9) Identifique os ossos:



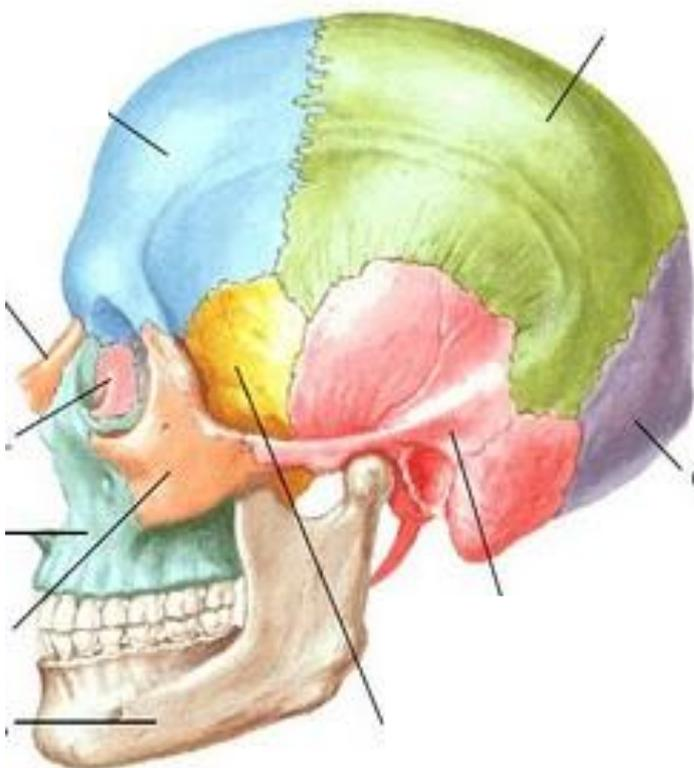

10) Identifique as suturas:



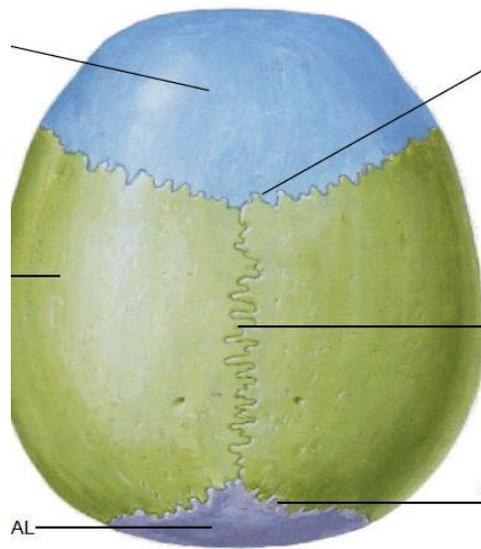

11) Identifique as suturas:



12) Identifique os ossos:



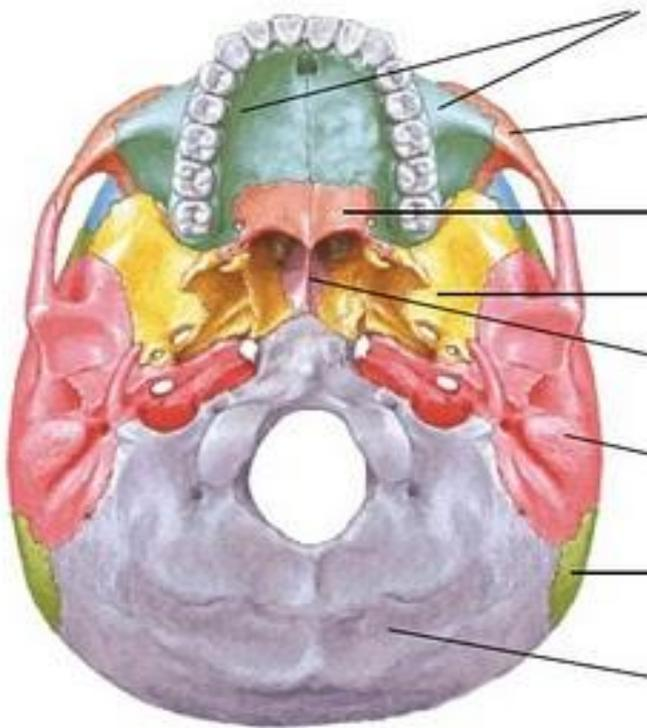

13) Identifique os ossos e acidentes:

